

## Životopis

**Jméno:** Diana Mitrovičová  
**Datum narození:** 19.9.1992  
**Adresa:** Řezáčova 6, Olomouc, 779 00  
**Telefon:** +420 774 685 165  
**E-mail:** [mitrovicovad@gmail.com](mailto:mitrovicovad@gmail.com)  
**Státní příslušnost:** Česká republika

### Vzdělání:

2012 – nyní Lékařská fakulta Univerzity Palackého v Olomouci, VI. ročník  
2008 – 2012 Gymnázium Šternberk

### SVOČ:

2017/2018 Korelace jednotlivých klinických a laboratorních příznaků EAP s CTAG nálezem EAP  
Oddělení urgentního příjmu, školitel MUDr. Hynek Fiala, Ph.D.  
2016/2017 Význam snímku lebky a krční páteře u úrazů hlavy  
Radiologická klinika FNOL, školitelka MUDr. Zuzana Sedláčková

### Publikace:

SEDLÁČKOVÁ Zuzana, MITROVIČOVÁ Diana, HEŘMAN Jan, FÜRST Tomáš. Prostý snímek lbi u poranění hlavy. *Česká radiologie*. 2017, **71**(3), 188-191. ISSN 1210-7883.

### Stáže:

19.6. - 14.7. 2017 Anesteziologicko resuscitační oddělení Vojenská nemocnice Olomouc

### Jazyky:

Angličtina (FCE zkoušky – úroveň B2 dle Společného evropského referenčního rámce)  
Němčina (úroveň A2)

### Další:

Znalost práce na PC  
Práce v systémech Medea a PACS  
Řidičský průkaz B

### Aktivity a zájmy:

Lezecká stěna, tanec – balet, hanácký a slovenský folklór

V Olomouci 19.1.2018

Vážená výběrová komise,

jsem studentkou posledního ročníku všeobecného lékařství Univerzity Palackého v Olomouci. V průběhu studia mě velmi oslovil obor anesteziologie a intenzivní medicíny, a ráda bych se proto ucházela o pracovní pozici v tomto oboru.

Nabízím Vám hlavně pracovitost, svědomitost, zodpovědnost a proaktivitu. Zkušenosti z oboru jsem získala během dobrovolné měsíční stáže a účasti na studentské vědecké činnosti. Detailnější informace naleznete v přiloženém životopisu a dalších dokumentech.

Velice bych stála o umístění v rámci Absolventského programu a v případě Vašeho zájmu se velmi ráda dostavím na osobní pohovor.



Diana Mitrovičová

## PŘEHLED ÚDAJŮ O STUDENTOVĚ

L12266

MITROVIČOVÁ Diana

Místo nar. Olomouc

## ● Léta studia

| Ak. rok | Obor/Kombinace | Typ Forma   | Místo   | Datum zápisu | Datum ukončení | Typ ukon. | Přerušeno od | Přerušeno do | Datum nástupu |
|---------|----------------|-------------|---------|--------------|----------------|-----------|--------------|--------------|---------------|
| 2012/13 | 5103T065       | M Prezenční | Olomouc | 20.08.2012   | 31.08.2013     | 99        |              |              |               |
| 2013/14 | 5103T065       | M Prezenční | Olomouc | 01.09.2013   | 31.08.2014     | 99        |              |              |               |
| 2014/15 | 5103T065       | M Prezenční | Olomouc | 01.09.2014   | 31.08.2015     | 99        |              |              |               |
| 2015/16 | 5103T065       | M Prezenční | Olomouc | 01.09.2015   | 31.08.2016     | 99        |              |              |               |
| 2016/17 | 5103T065       | M Prezenční | Olomouc | 01.09.2016   | 31.08.2017     | 99        |              |              |               |
| 2017/18 | 5103T065       | M Prezenční | Olomouc | 01.09.2017   |                |           |              |              |               |

## ● Přerušení

## ● Léta studia po aprobacích

| Akad. rok | Obor            | Aprob. | Et. | Rok | Kr. | Plán. kredity | Dosaž. kredity | Uznané kredity | Kr. uzn. jinak | Prům. uzn. př. | P. uzn. př. | Průměr      |
|-----------|-----------------|--------|-----|-----|-----|---------------|----------------|----------------|----------------|----------------|-------------|-------------|
| 2012/13   | LEF/5103T065/CZ | VŠL    | 1   | 1   | A   | 56            | 56             | 0              | 0              | 0              | 0           | 1,35 vážený |
| 2013/14   | LEF/5103T065/CZ | VŠL    | 1   | 2   | A   | 66            | 66             | 0              | 0              | 0              | 0           | 1,51 vážený |
| 2014/15   | LEF/5103T065/CZ | VŠL    | 1   | 3   | A   | 57            | 57             | 0              | 0              | 0              | 0           | 2,19 vážený |
| 2015/16   | LEF/5103T065/CZ | VŠL    | 1   | 4   | A   | 58            | 58             | 0              | 0              | 0              | 0           | 1,12 vážený |
| 2016/17   | LEF/5103T065/CZ | VŠL    | 1   | 5   | A   | 68            | 68             | 0              | 0              | 0              | 0           | 1,00 vážený |
| 2017/18   | LEF/5103T065/CZ | VŠL    | 1   | 6   | A   | 60            | 20             | 0              | 0              | 0              | 0           | 0,00 vážený |

## ● Aprobace po etapách

| Etap | Obor            | Aprobace | Plán. kredity | Dosaž. kredity | Uznané kredity | Průměr      | Limit |
|------|-----------------|----------|---------------|----------------|----------------|-------------|-------|
| 1    | LEF/5103T065/CZ | VŠL      | 365           | 325            | 0              | 1,48 vážený | 360   |

## ● Kredity po ročnících

| Ak. rok | Ročník | Plán. kredity | Dosaž. kredity | Uznané kredity | Průměr      | Celk.prům. do roku bez LS | Celk.prům. do roku |
|---------|--------|---------------|----------------|----------------|-------------|---------------------------|--------------------|
| 2012/13 | 1      | 56            | 56             | 0              | 1,35 vážený | 1,50                      | 1,35               |
| 2013/14 | 2      | 66            | 66             | 0              | 1,51 vážený | 1,54                      | 1,43               |
| 2014/15 | 3      | 57            | 57             | 0              | 2,19 vážený | 1,45                      | 1,67               |
| 2015/16 | 4      | 58            | 58             | 0              | 1,12 vážený | 1,59                      | 1,56               |
| 2016/17 | 5      | 68            | 68             | 0              | 1,00 vážený | 1,50                      | 1,48               |
| 2017/18 | 6      | 60            | 20             | 0              | 0,00 vážený | 1,48                      | 1,48               |

## ● Celkové výsledky studia

| Plánované kredity | Dosažené kredity | Uznané kredity | Získané kredity | Průměr vážený |
|-------------------|------------------|----------------|-----------------|---------------|
| 365               | 325              | 0              | 325             | 1,48          |

## ● Doba studia v letech

| Standardní délka | Max. délka | Počet odstudovaných let | Zbývá |
|------------------|------------|-------------------------|-------|
| 6                | 9          | 5,3                     | 03,7  |

## ● Stav plnění bloků aktuálního segmentu studijního programu

| Obor            | Aprobace | Název                                   | Statut | Min. kred. | Min.poč. předm. | Získ. kred. |
|-----------------|----------|-----------------------------------------|--------|------------|-----------------|-------------|
| LEF/5103T065/CZ | VŠL      | Povinné předměty                        | A      | 328        | 82              | 288         |
| LEF/5103T065/CZ | VŠL      | Povinně volitelné předměty - cizí jazyk | B      | 4          |                 | 4           |

## PŘEHLED ÚDAJŮ O STUDENTOVĚ

L12266

MITROVIČOVÁ Diana

Místo nar. Olomouc

| Obor            | Aprobace | Název                                | Statut | Min. kred. | Min.poč. předm. | Zisk. kred. |
|-----------------|----------|--------------------------------------|--------|------------|-----------------|-------------|
| LEF/5103T065/CZ | VŠL      | Povinně volitelné předměty - odborné | B      | 12         |                 | 9           |
| LEF/5103T065/CZ | VŠL      | Volitelné předměty                   | C      | 16         |                 | 17          |
|                 |          | Předměty mimo studijní plán          | C      |            |                 | 7           |
|                 |          |                                      |        | 360        |                 |             |

## ● Přehled zápočtů a zkoušek (\* u předmětu znamená, že předmět je nahrazován jednorázovým předmětem)

| Akad. rok | Zkratka   | Název                                   | Záp. př. zk.<br>Dat. Hodn. Se. Kr. | Hod. dotace        | Statut | Typ<br>Zn. zk. Uzn. Pok. | Datum | Body |
|-----------|-----------|-----------------------------------------|------------------------------------|--------------------|--------|--------------------------|-------|------|
| 12/13     | BIO/VCA11 | Biologie                                |                                    | ZS 0 30H+45H+(A S  | Zp     | 1 17.12.12               |       |      |
| 12/13     | CJA/VCA21 | Angličtina 1                            |                                    | ZS 0 0H+0H+30IB S  | Zp     | 1 22.01.13               |       |      |
| 12/13     | LBF/VCA11 | Lékařská biofyz., biomet. a výp. tech.  |                                    | ZS 0 30H+30H+(A S  | Zp     | 1 10.01.13               |       |      |
| 12/13     | LCH/VCA11 | Lékařská chemie                         | 14.12.12 S                         | ZS 7 45H+15H+(A B  | Zk+    | 1 19.12.12               | 31,5  |      |
| 12/13     | NAN/VCA13 | Normální anatomie 1                     |                                    | ZS 0 60H+60H+(A S  | Zp     | 1 03.01.13               |       |      |
| 12/13     | NAN/VCA14 | Normální anatomie - pitevni blok 1      |                                    | ZS 0 0H+30H+0IA S  | -      | 1 06.11.12               |       |      |
| 12/13     | BIO/VCB11 | Biologie                                | 13.05.13 S                         | LS 13 30H+30H+A B  | Zk+    | 1 04.06.13               | 86,5  |      |
| 12/13     | CJA/VCB11 | Latina a lékařská terminologie          | 27.05.13 S                         | LS 4 0H+0H+30IA A  | Zk+    | 1 27.05.13               |       |      |
| 12/13     | HIE/VCB11 | Histologie a embryologie 1              |                                    | LS 5 30H+45H+(A S  | Zp     | 1 23.05.13               |       |      |
| 12/13     | KAR/VCB11 | První pomoc                             |                                    | LS 2 15H+6H+0IA S  | Ko     | 1 17.04.13               |       |      |
| 12/13     | LBF/VCB11 | Lékařská biofyz., biomet. a výp. tech.  | 21.06.13 S                         | LS 10 30H+30H+(A A | Zk+    | 1 26.06.13               |       |      |
| 12/13     | LCH/VCB20 | Biochemie 1                             |                                    | LS 0 30H+45H+(A S  | Zp     | 1 24.05.13               |       |      |
| 12/13     | NAN/VCB13 | Normální anatomie 2                     | 23.05.13 S                         | LS 13 30H+45H+(A B | Zk+    | 1 18.06.13               |       |      |
| 12/13     | NAN/VCB14 | Normální anatomie - pitevni blok 2      |                                    | LS 0 0H+30H+0IA S  | -      | 1 15.05.13               |       |      |
| 12/13     | SOL/VCB71 | Etic. základy komunikace pro odb. praxi |                                    | LS 2 0H+10H+5IA S  | Ko     | 1 30.04.13               |       |      |
| 13/14     | CJA/VCB21 | Angličtina 2                            | 12.02.14 S                         | ZS 4 0H+0H+30IB A  | Zk+    | 1 23.04.14               |       |      |
| 13/14     | CJA/VC041 | Angličtina 3                            |                                    | ZS 3 0H+0H+30IC S  | Zp     | 1 30.04.14               |       |      |
| 13/14     | FYZ/VCA11 | Fyziologie                              |                                    | ZS 0 45H+45H+A S   | Zp     | 1 16.12.13               |       |      |
| 13/14     | HIE/VCA12 | Histologie a embryologie 2              | 16.12.13 S                         | ZS 8 45H+45H+(A E  | Zk+    | 1 21.01.14               |       |      |
| 13/14     | LCH/VCA20 | Biochemie 2                             | 17.12.13 S                         | ZS 16 60H+30H+(A B | Zk+    | 1 09.01.14               | 84    |      |
| 13/14     | PSY/VCA13 | Lékařská psychologie 1                  |                                    | ZS 0 15H+15H+(A S  | Zp     | 1 16.12.13               |       |      |
| 13/14     | TPO/VCB13 | Základy ošetřování nemocných            |                                    | ZS 2 0H+30H+1IA S  | Ko     | 1 23.01.14               |       |      |
| 13/14     | FYZ/VCB12 | Fyziologie                              | 12.05.14 S                         | LS 16 45H+45H+A A  | Zk+    | 1 17.06.14               |       |      |
| 13/14     | IN0/VCB11 | Klinická propedeutika 1                 |                                    | LS 7 0H+45H+5IA S  | Ko     | 1 19.05.14               |       |      |
| 13/14     | KIM/VCB41 | Imunogenetika a její aplikace v praxi   |                                    | LS 3 5H+4H+5HB S   | Zp     | 1 24.04.14               |       |      |
| 13/14     | MIK/VCB11 | Mikrobiologie 1                         |                                    | LS 3 30H+30H+(A S  | Zp     | 1 13.05.14               |       |      |
| 13/14     | PSY/VCB13 | Lékařská psychologie 2                  | 07.05.14 S                         | LS 3 15H+15H+(A A  | Zk+    | 1 15.05.14               |       |      |
| 13/14     | TPO/VCBP2 | Ošetrovatelská praxe                    |                                    | LS 1 0+3T+0 A S    | Zp     | 1 14.08.14               |       |      |
| 14/15     | IN0/VCA12 | Klinická propedeutika 2                 | 18.12.14 S                         | ZS 6 0H+35H+3(A B  | Zk+    | 1 22.12.14               |       |      |

## PŘEHLED ÚDAJŮ O STUDENTOVI

L12266

MITROVIČOVÁ Diana

Místo nar. Olomouc

## ● Přehled zápočtů a zkoušek (\* u předmětu znamená, že předmět je nahrazován jednorázovým předmětem)

| Akad. rok | Zkratka   | Název                                    | Záp. př. zk. Dat. | Hodn. Se. | Kr. | Hod. dotace   | Statut | Typ Zn. zk. | Uzn. Pok. | Datum    | Body |
|-----------|-----------|------------------------------------------|-------------------|-----------|-----|---------------|--------|-------------|-----------|----------|------|
| 14/15     | IN2/VCA22 | Vnitřní lékařství 1                      |                   |           | 0   | 0H+37H+3(A S  |        | Zp          | 1         | 16.12.14 |      |
| 14/15     | MIK/VCA12 | Mikrobiologie 2                          | 08.12.14          | S         | 6   | 30H+30H+(A C  |        | Zk+         | 1         | 27.01.15 |      |
| 14/15     | MIK/VC041 | Přednáškové večery Spolku lékařů v Olom. |                   |           | 2   | 0H+0H+12(C S  |        | Zp          | 1         | 03.09.15 |      |
| 14/15     | PAT/VCA11 | Patologie                                |                   |           | 0   | 45H+60H+(A S  |        | Zp          | 1         | 17.12.14 |      |
| 14/15     | PFY/VCA11 | Patologická fyziologie                   |                   |           | 0   | 30H+45H+(A S  |        | Zp          | 1         | 16.12.14 |      |
| 14/15     | SOL/VCA12 | Sociální lékařství a lékařská etika      | 16.12.14          | S         | 3   | 30H+0H+3(A A  |        | Zk+         | 1         | 03.02.15 |      |
| 14/15     | TVL/VC011 | Komplex. prevence a rehab.ve vnitř. lěk. |                   |           | 3   | 0H+4H+12(B S  |        | Ko          | 1         | 13.10.14 |      |
| 14/15     | FAR/VCB11 | Farmakologie 1                           |                   |           | 3   | 30H+45H+(A S  |        | Zp          | 1         | 18.05.15 |      |
| 14/15     | IN2/VCB22 | Vnitřní lékařství 1                      |                   |           | 5   | 0H+37H+3(A S  |        | Zp          | 1         | 26.05.15 |      |
| 14/15     | KIM/VCB11 | Lékařská imunologie                      | 06.05.15          | S         | 3   | 15H+16H+(A C  |        | Zk+         | 1         | 30.06.15 |      |
| 14/15     | PAT/VCB11 | Patologie                                | 26.05.15          | S         | 14  | 60H+60H+(A E  |        | Zk+         | 1         | 08.06.15 |      |
| 14/15     | PFY/VCB11 | Patologická fyziologie                   | 18.05.15          | S         | 10  | 30H+60H+(A C  |        | Zk+         | 1         | 23.06.15 |      |
| 14/15     | PLE/VCBP2 | Povinná praxe v ordinaci prakt.vš.lékaře |                   |           | 1   | 0H+1T+0H A S  |        | Zp          | 1         | 02.09.15 |      |
| 14/15     | SOL/VCB32 | Komunikace s pacientem v praxi           |                   |           | 1   | 0H+5H+7H A S  |        | Zp          | 1         | 14.05.15 |      |
| 15/16     | FAR/VCA13 | Farmakologie 2                           | 10.12.15          | S         | 5   | 30H+45H+(A A  |        | Zk+         | 1         | 21.01.16 |      |
| 15/16     | HEO/VC071 | Jak čist krevní obraz v klinické praxi?  |                   |           | 2   | 0H+0H+8H C S  |        | Ko          | 1         | 21.10.15 |      |
| 15/16     | INF/VCA11 | Infekční nemoci 1                        |                   |           | 0   | 0H+21H+9(A S  |        | Zp          | 1         | 04.11.15 |      |
| 15/16     | IN1/VC012 | Vnitřní lékařství 2                      |                   |           | 5   | 0H+79H+4(A S  |        | Zp          | 1         | 15.01.16 |      |
| 15/16     | LGE/VC012 | Lékařská genetika a fetální medicína     | 04.12.15          | S         | 2   | 0H+5H+25(A A  |        | Zk+         | 1         | 15.12.15 |      |
| 15/16     | NEU/VC012 | Neurologie                               | 21.10.15          | S         | 5   | 0H+72H+1(A B  |        | Zk+         | 1         | 16.11.15 |      |
| 15/16     | PRL/VC011 | Pracovní lékařství                       |                   |           | 2   | 0H+8H+22(A S  |        | Ko          | 1         | 27.11.15 |      |
| 15/16     | PSY/VC022 | Psychiatrie                              | 21.10.15          | S         | 5   | 18H+48H+2(A A |        | Zk+         | 1         | 23.11.15 |      |
| 15/16     | RAD/VC013 | Radiologie a nukleární medicína          | 20.11.15          | S         | 5   | 0H+46H+2(A A  |        | Zk+         | 1         | 02.12.15 |      |
| 15/16     | RAD/VC041 | Interpretace nálezů zobrazovacích metod  |                   |           | 1   | 0H+4H+0H C S  |        | Zp          | 1         | 24.11.15 |      |
| 15/16     | DET/VCBP2 | Praxe z pediatrie                        |                   |           | 1   | 0+2T+0 A S    |        | Zp          | 1         | 10.06.16 |      |
| 15/16     | HIE/VCB41 | Přehled zákl. etap nitroděl. výv.člověka |                   |           | 3   | 0H+0H+12(C S  |        | Zp          | 1         | 05.05.16 |      |
| 15/16     | CH1/VCBP2 | Praxe z chirurgie                        |                   |           | 1   | 0+2T+0 A S    |        | Zp          | 1         | 07.06.16 |      |
| 15/16     | CH1/VC012 | Chirurgie 1                              |                   |           | 6   | 0H+94H+2(A S  |        | Ko          | 1         | 10.05.16 |      |
| 15/16     | INF/VCB12 | Infekční nemoci 2                        | 02.03.16          | S         | 3   | 0H+9H+9H A A  |        | Zk+         | 1         | 09.05.16 |      |
| 15/16     | KOZ/VC012 | Dermatovenerologie                       | 25.02.16          | S         | 4   | 9H+30H+1(A A  |        | Zk+         | 1         | 16.03.16 |      |
| 15/16     | PVL/VC012 | Epidemiologie                            |                   |           | 3   | 0H+0H+60(A S  |        | Zp          | 1         | 01.04.16 |      |
| 15/16     | SLP/VC011 | Soudní lékařství                         |                   |           | 3   | 0H+28H+1(A B  |        | Zk+         | 1         | 20.05.16 | 53   |
| 15/16     | SOL/VC021 | Sociální lékařství 1                     |                   |           | 1   | 0H+0H+24(A S  |        | Zp          | 1         | 23.05.16 |      |
| 15/16     | TVL/VC041 | Tělových.lékařství a klinic.rehabilitace | 31.03.16          | S         | 1   | 0H+15H+2(A A  |        | Zk+         | 1         | 31.03.16 |      |
| 16/17     | DET/VC011 | Pediatrie                                |                   |           | 6   | 0H+100H+2(A S |        | Zp          | 1         | 09.12.16 |      |
| 16/17     | DET/VC091 | Pediatrie                                |                   |           | 0   | 0+0+0 A A     |        | Sri         | 1         | 03.01.17 |      |
| 16/17     | IN3/VCA12 | Vnitřní lékařství 3                      |                   |           | 5   | 5H+30H+2(A A  |        | Zk+         | 1         | 28.11.16 |      |
| 16/17     | KAR/VC023 | Anesteziologie a intenzivní              | 20.01.17          | S         | 5   | 0H+48H+2(A A  |        | Zk+         | 1         | 20.01.17 |      |

L12266

MITROVIČOVÁ Diana

Místo nar. Olomouc

## ● Přehled zápočtů a zkoušek (\* u předmětu znamená, že předmět je nahrazován jednorázovým předmětem)

| Akad.<br>rok | Zkratka   | Název                                    | Záp. př. zk.<br>Dat. | Hodn.<br>Se. | Kr.   | Hod.<br>dotace | Statut | Typ<br>Zn. zk. | Uzn. Pok. | Datum | Body |
|--------------|-----------|------------------------------------------|----------------------|--------------|-------|----------------|--------|----------------|-----------|-------|------|
| medicina     |           |                                          |                      |              |       |                |        |                |           |       |      |
| 16/17        | KIM/VCB21 | Základy klinic. imunologie a alergologie |                      |              | ZS 4  | 0H+0H+15HC S   | Ko     | 1              | 15.11.16  |       |      |
| 16/17        | OCC/VC011 | Oftalmologie                             | 21.12.16 S           |              | ZS 3  | 12H+36H+(A A   | Zk+    | 1              | 30.01.17  |       |      |
| 16/17        | PGY/VC011 | Gynekologie a porodnictví 1              |                      |              | ZS 5  | 0H+60H+3(A S   | Ko     | 1              | 27.10.16  |       |      |
| 16/17        | RAD/VC021 | Praktická sonografie                     |                      |              | ZS 2  | 0H+8H+0HC S    | Zp     | 1              | 26.09.16  |       |      |
| 16/17        | URG/VC023 | Urgentní medicína                        | 06.01.17 S           |              | ZS 3  | 5H+24H+1(A A   | Zk+    | 1              | 06.01.17  |       |      |
| 16/17        | URO/VC012 | Urologie                                 |                      |              | ZS 6  | 27H+42H+1(A A  | Zk+    | 1              | 07.10.16  |       |      |
| 16/17        | DLF/VC013 | Lékařská praxe 3                         |                      |              | LS 2  | 0+4T+0 C S     | Zp     | 1              | 21.08.17  |       |      |
| 16/17        | DLF/VC051 | SVOČ - aktivní účast 1                   |                      |              | LS 2  | 0H+0H+0HC S    | Zp     | 1              | 19.05.17  |       |      |
| 16/17        | IN3/VCB01 | Akutní situace ve vnitřním lékařství     |                      |              | LS 1  | 0H+0H+4HC S    | Zp     | 1              | 19.04.17  |       |      |
| 16/17        | IN3/VCB12 | Vnitřní lékařství 3                      |                      |              | LS 4  | 5H+30H+2(A S   | Zp     | 1              | 10.03.17  |       |      |
| 16/17        | IN3/VCB71 | Akutní stavy v endokrinologii            |                      |              | LS 2  | 0H+0H+4HC S    | Zp     | 1              | 07.06.17  |       |      |
| 16/17        | IN3/VC041 | Diferenciál. diagnostika ve vnitř. lék.  |                      |              | LS 3  | 0H+0H+16IB S   | Ko     | 1              | 13.03.17  |       |      |
| 16/17        | NCH/VC011 | Neurochirurgie                           |                      |              | LS 2  | 0H+0H+18IA S   | Ko     | 1              | 11.04.17  |       |      |
| 16/17        | ONK/VC011 | Klinická onkologie                       | 21.04.17 S           |              | LS 2  | 0H+24H+0IA A   | Zk+    | 1              | 15.05.17  |       |      |
| 16/17        | ORL/VC011 | ORL                                      | 17.05.17 S           |              | LS 3  | 0H+24H+2(A A   | Zk+    | 1              | 29.05.17  |       |      |
| 16/17        | ORT/VC011 | Ortopedie                                |                      |              | LS 3  | 30H+30H+1(A A  | Zk+    | 1              | 06.04.17  |       |      |
| 16/17        | PGY/VCBP2 | Praxe z porodnictví a gynekologie        |                      |              | LS 1  | 0+2T+0 A S     | Zp     | 1              | 07.06.17  |       |      |
| 16/17        | PVL/VC022 | Epidemiologie 2                          |                      |              | LS 2  | 0H+0H+30IA S   | Zp     | 1              | 24.02.17  |       |      |
| 16/17        | PVL/VC091 | Epidemiologie, právo a sociál. lékařství |                      |              | LS 0  | 0+0+0 A A      | Sri    | 1              | 03.05.17  |       |      |
| 16/17        | SLP/VC022 | Medicínské právo                         |                      |              | LS 1  | 0H+0H+2HA S    | Zp     | 1              | 20.02.17  |       |      |
| 16/17        | SOL/VC023 | Sociální lékařství 2                     |                      |              | LS 1  | 0H+0H+4HA S    | Zp     | 1              | 24.02.17  |       |      |
| 17/18        | CH0/VC025 | Chirurgie 2                              |                      |              | ZS 16 | 1T+2T+2T A S   | Zp     | 1              | 16.11.17  |       |      |
| 17/18        | CH1/VC093 | Chirurgie                                |                      |              | ZS 0  | 0+0+0 A A      | Sri    | 1              | 27.11.17  |       |      |
| 17/18        | PGY/VC013 | Gynekologie a porodnictví 2              |                      |              | ZS 10 | 0+2T+2T A      | Zp     | -              | --        |       |      |
| 17/18        | PGY/VC091 | Gynekologie a porodnictví                |                      |              | ZS 0  | 0+0+0 A        | Sri    | -              | --        |       |      |
| 17/18        | PLE/VC042 | Všeobecné praktické lékařství            |                      |              | ZS 2  | 0+0+5H A S     | Zp     | 1              | 13.10.17  |       |      |
| 17/18        | PLE/VC052 | Povinná praxe ve vybraných lék. oborech  |                      |              | ZS 2  | 0+19D+2H A S   | Zp     | 1              | 13.10.17  |       |      |
| 17/18        | IN0/VC041 | Vnitřní lékařství 4                      |                      |              | LS 24 | 1T+7T+1T A     | Zp     | -              | --        |       |      |
| 17/18        | IN0/VC091 | Vnitřní lékařství                        |                      |              | LS 0  | 0+0+0 A        | Sri    | -              | --        |       |      |
| 17/18        | PLE/VC031 | Akutní stavy v medicíně                  |                      |              | LS 6  | 0+48H+48(A     | Ko     | -              | --        |       |      |

## ● Vysokoškolská kvalifikační práce

Název

Datum

Známka

UNIVERZITA PALACKÉHO v Olomouci  
 Lékařská fakulta (2)  
 studijní oddělení  
 Trávěvotinská 3, P.O. BOX 159, 771 00 Olomouc 1  
 tel.: 585 632 015  
 IČ: 61989592 DIČ: CZ61989592



MUC Diana Mitrovičová byla při práci na SVOČ na Radiologické klinice aktivní, schopná, měla zájem o problematiku a po úvodní instruktáži byla zcela samostatná, docházela i během víkendů. Ovládá práci v nemocničních systémech Medea a PACS, kromě vypracování závěrečné prezentace a popularizačního článku se podílela i na psaní článku shrnujícím zjištěné výsledky, který byl následně publikován v České radiologii.

MUDr. Zuzana Sedláčková

Radiologická klinika FNOL

Handwritten signature of Zuzana Sedláčková in black ink, written in a cursive style.



Lékařská  
fakulta

Univerzita Palackého  
v Olomouci

## Dekret

o přijetí na místo studentské vědecké odborné síly  
v akademickém roce 2017/2018

**Diana Mitrovičová**

studentka 6. ročníku studijního oboru Všeobecné lékařství

pracoviště: Centrum pro výuku urgentní medicíny LF UP

téma práce: **Korelace jednotlivých klinických a laboratorních  
příznaků EAP s CTAG nálezem EAP**

školitel: MUDr. Hynek Fiala Ph.D.

prof. RNDr. Hana Kolářová, CSc.  
proděkanka LF UP v Olomouci

prof. MUDr. Eliška Sovová, Ph.D., MBA  
proděkanka LF UP v Olomouci

# POTVRZENÍ

Název předmětu:

**SVOČ - aktivní účast**

Školitel potvrzuje, že student:

**Jméno:**

Diana

**Příjmení:**

Mitrovičová

se aktivně zapojil do řešení práce:

**Název práce:**

Význam snímku lebky a krční páteře u úrazů hlavy

**Školitel:**

MUDr. Zuzana Sedláčková

V Olomouci dne 19. 1. 2018

**Razítko a podpis školitele**

MUDr. Zuzana Sedláčková  
63389



# PROSTÝ SNÍMEK LBI U PORANĚNÍ HLAVY

## SKULL X-RAY AFTER HEAD INJURY

původní práce

Zuzana Sedláčková<sup>1</sup>  
Diana Mitrovičová<sup>1</sup>  
Jan Heřman<sup>2</sup>  
Tomáš Fürst<sup>1</sup>

<sup>1</sup>Radiologická klinika LF UP a FN,  
Olomouc

<sup>2</sup>Otolaryngologická klinika FN,  
Olomouc

Přijato: 15. 9. 2017.

### Korespondenční adresa:

MUDr. Zuzana Sedláčková  
Radiologická klinika FN  
I. P. Pavlova 6, 775 20 Olomouc  
e-mail: zuzana.sedlackova@fnol.cz

Konflikt zájmů: žádný.

Podpořeno IGA UP Olomouc  
LF\_2017\_001, MZ ČR – RVO (FNOL,  
00098892 a LF UP 61989592).

### Hlavní stanovisko práce

Česká indikační kritéria, která povolují provedení prostého snímku u pacientů po traumatu hlavy se středně vážným rizikem poranění mozku, by měla být aktualizována, aby odpovídala evropským postupům, ve kterých není prostý snímek hlavy po takovémto poranění indikován.

## SOUHRN

Sedláčková Z, Mitrovičová D, Heřman J, Fürst T. Prostý snímek lbi u poranění hlavy

**Cíl:** U pacientů s úrazem hlavy se středním nebo vysokým rizikem poranění mozku je zlatým standardem CT vyšetření. Česká indikační kritéria na rozdíl od evropských povolují v případě středně vážného rizika i provedení prostého snímku (nicméně CT je preferováno). Zaměřili jsme se na pacienty, kteří měli provedený snímek lbi, abychom posoudili, kdy je tato zobrazovací metoda vhodnější, jaký je její význam a jestli již není čas na změnu indikačních kritérií v České republice.

**Metodika:** Retrospektivně jsme prošli data 2349 pacientů s provedeným snímkem lbi po poranění hlavy. Spočítali jsme celkový počet zjištěných traumatických změn a zaznamenali dostupné informace o pacientech.

**Výsledky:** Nejčastější skupinou indikovanou k provedení snímku lbi byly děti do 5 let. Celkem jsme na snímcích našli 68 abnormalit. Z 16 pacientů, u kterých bylo popsáno poranění neurocrania, bylo pět dětí posláno na sledování na dětskou kliniku a zbývajících měli provedeno CT, které potvrdilo pět fisur, v jednom případě se subdurálním hematomem.

**Závěr:** Pacienti s podezřením na poranění mozku jsou indikováni k provedení CT. V naší práci bylo na snímcích zjištěno jen malé množství poranění, z toho většina na obličejovém skeletu. Česká indikační kritéria, která povolují provedení prostého snímku u pacientů po traumatu hlavy se

### Major statement

Czech radiology indication criteria allowing skull X-rays in patients after head trauma with moderate risk of brain injury should be updated to correspond to the European guidelines, i.e. skull X-rays after head injury should not be indicated.

## SUMMARY

Sedláčková Z, Mitrovičová D, Heřman J, Fürst T. Skull X-ray after head injury

**Aim:** CT examination is the gold standard for imaging patients after head injury with high and medium risk of brain trauma. Czech guidelines, unlike the European ones, acknowledge skull X-ray in the case of moderate trauma as well (although CT is preferred). We focused on patients who underwent skull X-ray examinations in order to determine whether this method of imaging should still be used, what its significance is, or whether it is time to change the indication criteria in our country.

**Methods:** We retrospectively reviewed the data of 2,349 patients with skull X-ray performed after mild or moderate head injury. We calculated the total sum of traumatic findings and recorded accessible information about patients.

**Results:** Skull X-rays were most frequently performed in children younger than five years of age. Altogether 68 abnormalities were described on X-ray. Out of 16 patients with traumatic changes in the neurocranium, five young children were sent for observation to the pediatric department; the remaining patients had a CT scan that confirmed five fissures, including one with subdural hematoma.

**Conclusion:** Patients with suspected brain injury are indicated for CT examination. Skull X-rays in our study group revealed only a low number of traumatic changes, with most of them found in the splanchnocranium. Czech radiology indication cri-

středně vážným rizikem poranění mozku, by měla být aktualizována, aby odpovídala evropským doporučeným postupům, ve kterých není prostý snímek hlavy po poranění indikován.

**Klíčová slova:** lebka, prostý snímek, poranění hlavy, poranění mozku.

teria allowing skull X-rays in patients after head trauma with moderate risk of brain injury should be updated to correspond to the European guidelines, i.e. skull X-rays after head injury should not be indicated.

**Keywords:** skull, diagnostic X-ray, traumatic brain injury.

## ÚVOD

Podle současných evropských doporučených postupů je CT zlatým standardem v zobrazování pacientů se středním nebo vysokým rizikem poranění mozku, zatímco prostý snímek není indikován, a to ani v případě mírného poranění (1). Česká indikační kritéria (2) jsou založena na staré verzi doporučených postupů pro zobrazovací metody (vydaných Evropskou komisí v roce 2001) a povolují provedení snímku lbi po traumatu se středním rizikem poranění mozku (tedy u pacientů s neurologickými příznaky poranění mozku, po napadení, u nejasné anamnézy či při podezření na úraz neodpovídající běžné nehodě u dětí do 5 let). CT je upřednostňováno, nicméně je možné indikovat i provedení snímku. V případě pacientů s pouze mírným poraněním není indikováno provedení snímku (ani CT).

Existuje několik netraumatických indikací k provedení snímku lbi, jako je například kontrola stavu ventrikuloperitoneálního shuntu a pátrání po osteolytických lézích u pacientů s maligním melanomem, nicméně většina snímků lbi v naší nemocnici je provedena u pacientů po traumatu hlavy.

Snímek lze využít pro potvrzení zlomeniny dolní čelisti, zatímco v případě horní čelisti je vhodnější CT. U poranění nosních kůstek je dostačující klinické vyšetření, snímek by se měl provádět pouze z forenzních důvodů (pro policii po napadení či pro pojišťovnu).

Pro zobrazení poranění mozku je nejvhodnější CT, protože dobře zobrazuje intrakraniální krvácení i poranění kostí (3–6). Medina a Blackmore (1) hodnotí CT jako optimální metodu v případě pacientů se středním nebo vysokým rizikem poranění mozku, zatímco prosté snímky mají podle nich jen omezené využití. V další práci autoři zjistili, že popis snímku lbi u 596 pacientů po traumatu hlavy (s nalezenými 13 zlomeninami) nijak neovlivnil jejich léčbu (7).

Prošli jsme lékařské zprávy pacientů se snímek lbi, abychom zjistili, kdy bylo indikováno provedení snímku a jaký je jeho význam (pokud nějaký je).

## METODIKA

Práce byla provedena se souhlasem etické komise Univerzity Palackého v Olomouci. Retrospektivně jsme prošli všechny snímky lbi provedené na Radiologické klinice FNOL od června 2015 do května 2016. Dohromady se jednalo o snímky 2535 pacientů. Po vyloučení snímků z netraumatické indikace

nám zůstaly snímky 2349 pacientů (1268 mužů a 1081 žen) s věkovým rozmezím 0–96 let (průměr 23 let).

Všechny snímky lbi byly provedeny nejméně ve dvou projekcích (AP a laterální) a několik pacientů mělo též provedeny další projekce – na obličejový skelet a nosní kůstky. U 1512 pacientů byl se snímek lbi proveden i snímek krční páteře.

Prošli jsme lékařské zprávy všech vybraných pacientů a zaměřili se na informace o symptomech poranění mozku (bezvědomí, ztrátu paměti, ospalost, zvracení, nevolnost a závrať). Také jsme zjišťovali další informace o úrazu (jako například ebrietu, zda se jednalo o stav po napadení a dobu která uplynula mezi úrazem a příchodem do nemocnice). Dále jsme se zaměřili na CT mozku provedenou po snímku lbi.

## VÝSLEDKY

Nejčastější skupinou indikovanou ke snímkům lbi byly děti do 5 let (celkem 677), a to zejména děti do 1 roku (319 dětí) (obr. 1). Přibližně 83 % pacientů přišlo do nemocnice ve stejný den, kdy měli úraz, 11 % den poté a 6 % ještě později.

Čtyřicet procent pacientů bylo snímkováno během pracovní doby a 11 % pacientů dorazilo mezi 22.00 a 6.00 hodin. Záchraná služba dovezla 11 % pacientů. Pět procent pacientů pilo před úrazem alkohol. Osm procent pacientů utrpělo poranění v důsledku napadení.



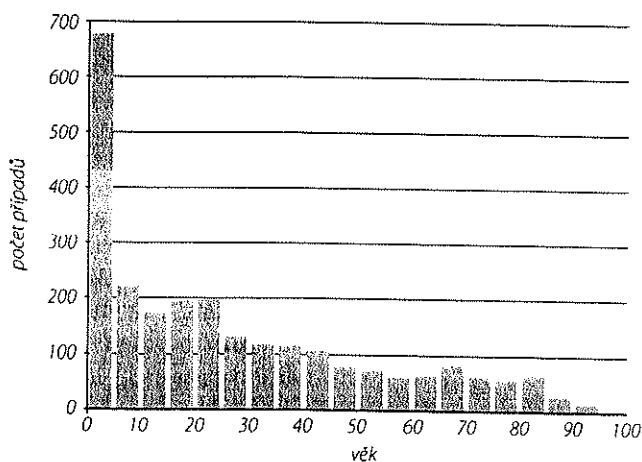

Obr. 1. Věkové rozložení pacientů se snímek lbi po traumatu  
Fig. 1. Age distribution of patients having skull X-rays

Tab. 1. *Symptomy poranění mozku u pacientů s poraněním neurocrania (NC): a) na snímku a b) na CT. Pacienti bez poranění a s poraněním pouze obličejového skeletu jsou ve stejné skupině (bez poranění neurocrania).*  
 Table 1. *Symptoms of brain injury in patients with traumatic changes of neurocranium (NC): a) on X-ray and b) CT. Patients with abnormal findings of splanchnocranium as well as patients without any trauma are all assessed as cases without trauma of neurocranium.*

| a) snímky       | Symptomy poranění mozku |              |        |
|-----------------|-------------------------|--------------|--------|
|                 | přítomny                | bez symptomů | celkem |
| trauma NC       | 5                       | 11           | 16     |
| bez traumatu NC | 468                     | 1 865        | 2 333  |
| celkem          | 473                     | 1 876        | 2 349  |

| b) CT           | Symptomy poranění mozku |              |        |
|-----------------|-------------------------|--------------|--------|
|                 | přítomny                | bez symptomů | celkem |
| trauma NC       | 4                       | 2            | 6      |
| bez traumatu NC | 59                      | 88           | 147    |
| celkem          | 63                      | 90           | 153    |

Symptomy poranění mozku byly přítomny u 473 pacientů (20 %), a to bezvědomí u 90, nevolnost a vertigo u 218, ospalost u 141 a ztráta paměti u 42 pacientů (přičemž část pacientů měla více příznaků zároveň).

Traumatické změny na snímcích lbi a krční páteře byly popsány u 65 pacientů. Poranění neurocrania bylo popsáno v 16 případech: jedna impresivní fraktura a 15 fisur. Abnormality obličejového skeletu zahrnovaly dvě zlomeniny stěny očníce, jednu frakturu horní čelisti, 29 zlomenin nosních kostí, 12 zlomenin dolní čelisti, dvě hladinky v maxilárních sinech s podezřením na frakturu a tři zlomeniny obratlů (popsané na snímcích krční páteře).

Z 62 pacientů s poraněním skeletu lbi mělo 19 následně provedeno CT vyšetření. Z 16 pacientů, kteří měli popsané poranění neurocrania, jedenáct mělo CT. V pěti případech byly zlomeniny potvrzeny a v šesti případech bylo CT bez patologie. U zbývajících pěti pacientů – dětí do 5 let – nebylo CT indikováno, místo toho byly děti odeslány k observaci na dětskou kliniku.

Pacienti se zlomeninou nosních kůstek (celkem 29) byli odesláni k ORL lékaři ve 21 případech. Všichni pacienti s poraněním dolní čelisti byli odesláni na stomatologickou chirurgii. Jeden ze tří pacientů s hladinkou v maxilárním sinu měl na CT nalezenou frakturu, zbylí dva byli na CT bez poranění. Oba pacienti se zlomeninou stěny orbity měli CT, které potvrdilo trauma. Infrakci dolní čelisti měl tříletý chlapec, který si též zlomil zub a byl ošetřen na stomatologickou chirurgii, CT se nevyžadovalo.

Ze všech 2349 snímků lbi po poranění hlavy mělo pouze 2,6 % pacientů traumatické změny a při vynechání zlomenin nosních kůstek dokonce jen 1,4 %.

Z celkem 1521 snímků krční páteře měli pouze tři pacienti zlomeninu obratlů (0,2 %), všechny následně potvrzené na CT/MR.

CT mozku bylo provedeno i u 134 pacientů, kteří na snímku neměli žádný patologický nález, a ve čtyřech případech byla nalezena zlomenina. Nález patologie na snímku lbi statisticky signifikantně koreloval s patologickým nálezem na CT mozku ( $p = 0,0001$ ). Pomocí Fisherova testu jsme nezjistili

li statisticky signifikantní vztah mezi symptomy poranění mozku popsány v lékařské zprávě a patologickým nálezem na neurocraniu – a to jak na snímku ( $p = 0,3422$ ), tak i na CT ( $p = 0,2299$ ) (tab. 1), nejspíše v důsledku malého množství poranění neurocrania u pacientů se snímkem lbi.

Zjistili jsme, že během naší vybrané doby (tj. za 1 rok) bylo z traumatologie vyžádáno celkem 2677 CT mozku, z toho 426 u polytraumatizovaných protokolů, 1476 CT mozku spolu s krční páteří a 775 samotných CT mozku. (Během stejného období bylo provedeno 2349 snímků lbi po traumatu.)

## DISKUSE

Nález traumatu na snímku lbi bývá málo častý, v literatuře se pohybuje v rozmezí 2,2–7,6 % (3, 7–9). Ve španělské multicentrické studii (3) zhodnotili autoři jako nejlepší prediktory intrakraniálního poranění ztrátu vědomí, neurologickou deterioraci a kefalhematom. Jejich závěr byl, že úvodní zhodnocení pomocí rutinně prováděného snímku lbi je zbytečné.

V naší práci nebyly symptomy poranění mozku statisticky signifikantně asociované s nálezem poranění na snímku ani na CT (po prvně provedeném snímku), což může být způsobeno rozložením pacientů – ti s vysokým rizikem poranění měli rovnou provedeno CT a nebyli zařazeni do naší hodnocené skupiny.

Muži mívají lebku snímkovou častěji než ženy, a to v 61,2 až 67 % (3, 9), v naší práci to bylo 54 %. Dva články uvádí četnost snímků lbi u dětí velmi odlišně, a sice 15 % (9) a 64,5 % (3). Jedná se o práce ze dvou různých oddělení (neurologie a urgentní příjem), což je nejspíše důvodem rozdílných hodnot.

Francouzský článek starý 22 let (10) popisuje, že když přestali systematicky provádět snímky lbi po traumatu (ponechali je pouze u možné penetrace lbi, depresivní fraktury anebo známkách zlomeniny báze lebky), zredukovali počet snímků o 2000 za rok. Autoři další práce (11) se zaměřili na snímky u dětí. Po upuštění od snímků lbi po traumatu nedošlo k signifikantnímu navýšení počtu příjmů pacientů, ke zvýšení radiační dávky ani k přehlédnutí intrakraniálního poranění.

## ZÁVĚR

Pacienti se středním a vysokým rizikem poranění mozku jsou indikováni k provedení CT vyšetření. Nezjistili jsme statisticky signifikantní závislost mezi symptomy poranění mozku a nálezem poranění neurocrania na snímku nebo CT u pacientů v naší práci (s mírným či středním rizikem poranění mozku).

V naší práci bylo na snímcích zjištěno jen malé množství poranění (2,6 %), z toho většina na obličejovém skeletu, přínos snímků byl tedy jen minimální a byly výrazně nadužívány.

Česká indikační kritéria, která povolují provedení prostého snímku u pacientů po traumatu hlavy se středně vážným rizikem poranění mozku, by měla být aktualizována, aby odpovídala evropským doporučeným postupům, ve kterých není prostý snímek hlavy po poranění indikován.

## LITERATURA

1. Medina LS, Blackmore CC. Evidence-Based Imaging. Springer 2006; 233–256.
2. Věstník MZ ČR 11/2003, Indikační kritéria pro zobrazovací metody; 50–53.
3. García García JJ, Manrique Martínez I, Trenchs Sainz de la Maza V, et al. Grupo de Trabajo de Trauma Craneal de la SEUP. Registry of mild craniocerebral trauma: multicentre study from the Spanish Association of Pediatric emergencies. *An Pediatr (Barc)* 2009; 71(1): 31–37.
4. Mander M, Wencel T, Bazowski P, Krauze J. How should we manage children after mild head injury? *Childs Nerv Syst* 2000; 16(3): 156–160.
5. Masters SJ, McClean PM, Arcarese JS, et al. Skull X-Ray Examinations after Head Trauma. *N Engl J Med* 1987; 316: 84–91.
6. Dunning J, Batchelor J, Stratford-Smith P, et al. A meta-analysis of variables that predict significant intracranial injury in minor head trauma. *Arch Dis Child* 2004; 89: 653–659.
7. Wildberger JE, Alzen G, Eschmann SM, Günther RW. Efficiency and efficacy of radiologic diagnosis in skeletal trauma in childhood and adolescence. *Radiologe* 1995; 35(6): 397–400.
8. Ibañez J, Arikan F, Pedraza S, et al. Reliability of clinical guidelines in the detection of patients at risk following mild head injury: results of a prospective study. *Journal of Neurosurgery* 2004; 100(5): 825–834.
9. Meerhoff SR, de Kruijk JR, Rutten J, Leffers P, Twijnstra A. Incidence of traumatic head or brain injuries in catchment area of Academic Hospital Maastricht in 1997. *Ned Tijdschr Geneesk* 2000; 144(40): 1915–1918.
10. Toupin JM, Lechevallier J, Chaput E, et al. Selective indications of skull radiography after head injury in children. *Rev Chir Orthop Reparatrice Appar Mot* 1996; 82(3): 201–207.
11. Reed MJ, Browning JG, Wilkinson AG, Beattie T. Can we abolish skull x rays for head injury? *Arch Dis Child* 2005; 90: 859–864.

# Stážový list studenta LF UP v Olomouci

47-2. 2. kv.

Jméno: DIANA MITROVIČOVÁ Studijní obor: VŠEO

Název předmětu: ANESTEZIOLOGIE A RESUSCITACE

Ústav/klinika:

| Datum                | Tematika                                                          | Podpis ved. stáží |
|----------------------|-------------------------------------------------------------------|-------------------|
| 19.6.                | oper. sály - spínání anestézie<br>punkční dilatační tracheostomie |                   |
| 20.6.                | oper. sály - laryngeální maska                                    |                   |
| 21.6.                | oxidační blok                                                     |                   |
| 22.6.                | intubace pomocí video-laryngoskopu<br>ventilace pomocí masky      |                   |
| 23.6.                | CŽK - V. subclavia<br>NGS                                         |                   |
| 26.6.                | femorální blok                                                    |                   |
| 27.6.                | axilární blok, videolaryngoskopie                                 |                   |
| 28.6.<br>29.6. 30.6. | up sály                                                           |                   |
| 3.7.                 | CŽK - V. jugulární int.<br>pac. s. brachialis - art. kaper        |                   |
| 4.7.                 | UP                                                                |                   |
| 5.7.                 | STATNÍ SÚATEK                                                     |                   |
| 6.7.                 | STATNÍ SÚATEK                                                     |                   |
| 7.7.                 | up sály                                                           |                   |
| 10.7.                | oddělení - ventilační režimy<br>OCHRIP, CPAP                      |                   |
| 11.7.                | OT, laryng. maska<br>punkční dilatační tracheostomie              |                   |
| 12.7.                | OT, laryng. maska                                                 |                   |
| 13.7.                | up sály                                                           |                   |
| 14.7.                | laryng. maska, odčinné dichyrecního katetru                       |                   |
|                      |                                                                   |                   |
|                      |                                                                   |                   |
|                      |                                                                   |                   |

39  
903  
202  
prim. MUDr. Závada

Vojenská nemocnice Olomouc  
Anesteziologické resuscitační oddělení  
Pasterova 15, 772 00 Olomouc  
tel.: 795 407 123  
fax: 795 407 124





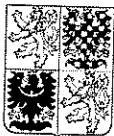

Číslo žádosti: 247216135  
Žádost doručena: 17.01.2018 17:10:10  
Zpracováno: 17.01.2018 17:10:10  
Počet záznamů v ČR: 0 (nula)  
Počet příloh: 0 (nula)



Na žádost osoby s údaji níže uvedenými se vydává:

## VÝPIS Z EVIDENCE REJSTRÍKU TRESTŮ FYZICKÝCH OSOB

### Osobní údaje:

|                               |                         |
|-------------------------------|-------------------------|
| Jméno:                        | DIANA                   |
| Příjmení:                     | MITROVIČOVÁ             |
| Rodné příjmení:               | MITROVIČOVÁ             |
| Datum narození / rodné číslo: | 19.09.1992 / 9259195726 |
| Pohlaví:                      | ŽENA                    |
| Místo / okres narození:       | OLOMOUČ / OLOMOUČ       |
| Stát narození:                | ČESKÁ REPUBLIKA         |
| Státní občanství:             | ČESKÁ REPUBLIKA         |

Obsah evidence Rejstríku trestů České republiky:

**Nejsou žádné informace o odsouzení dotyčné osoby**

Konec obsahu evidence Rejstríku trestů České republiky.

Konec sestavy



Kulaté razítko a podpis

*Případně nepřesné údaje ihned sdělte na shora uvedenou adresu, aby mohlo být okamžitě provedeno přešetření. Tento dokument neslouží k prokazování totožnosti fyzické osoby.*

Rejstřík trestů

Ověřuji, že tento výpis z Rejstříku trestů skládající se z 1 listu, vznikl pod pořadovým číslem **706109\_023670** převedením výpisu z elektronické podoby do podoby listinné, podle §11a zákona č. 269/1994 Sb. o Rejstříku trestů, a že se s obsahem výpisu v elektronické podobě doslovně shoduje.

Olomouc 10

dne 17.01.2018 v 17:12

Podpis .....

Razítko:

Stojčenkova Lada

