



Pacient: Urbíš Jiří

RČ: 6504240699

Bytem: U Potoka 214, Hlušovice, 783 14 Bohuňovice, tel. +420602759835

ZP: 211

Datum vyšetření: 27.08.20

Ambulance interní - tel: 588443587, 588445389, email: tvl@fnol.cz

NO: kontrola výsledků

OA: 2019 DM II na PAD

2018 EF 40%..

2015-6 pro hypertrofii LK provedena MR- neprokázána HKMP (EF 40%)

2013 vyšetření pro vyšší tlaku přes terapii, echo EF 50%, degenerativní změny na ao chlopni, hypertrofie svaloviny septa, vyloučena sekundarita 2018

2008 hypertenze

vysoké riziko KVO

2016 spiroergo ukončeno pro akcentaci TK, SPECT 2016 negativní ve smyslu ischemie

OSAs AHI14, před ev. výkonem ORL

v r. 1981 fr I lokte s chir řešením, zhojeno bez následků, 2010 fr pr patní kosti, fr 2012 extrakce materiálu.

Před mnoho lety úraz křížových vazů bilat sportovní úrazy. 2010 otřes mozku po úrazu.

FA: prestance 10/10 1x1, verospiron 1x1, sortis 1x1 10 mg, kalium chloratum 1x2, tenaxum 1x1, metformin 500 1-0-1

RA: otec po IM v 51 letech, matka žije, neléči se, sourozenci zdraví, děti 2 zdravé, prarodiče - dědeček ca plic, jinak neví, sestřenice disekce aorty ve 40 letech

SA: s manželkou

PA: technik

AA: ne

EA: ne

Obj: váha 84 výška 172 TK 125/80 fr 79 sat 98

orientovaný, spolupracuje, hlava krk negativní, srdce akce prav, ozvy ohr, bez šelestů, plíce dýchání sklípkové, bez vedl.fen, dkk bez otoků

EKG sinus, LBBB

Nálezy:

KNM:

Nález:

CT kalciové skóre

Kalcifikace v povodí ACS, RIA, RCx a ACD. Celkové koronární kalciové skóre = 372.

Datum potvrzení: 26.8.2020 09:42:00

Potvrzující lékař: Henzlová Lenka MUDr., Ph.D.

echo zlepšení EF

Závěr: DM II, pozitivní ca skóre

hypertenze komp, EF 2018 kolem 40%, ale zlepšení hypertrofie LK.... 2020 EF 55%

plus viz výše

doporučení: do terapie stacyl 100 1x1

kontrola za půlroku 2/2021- při potížích dříve

STACYL, 1 bal.,

Diagnózy:

I10 Esenciální (primární) hypertenze

Výkony: 11023, 09523

Zapsal: Sovová Eliška prof. MUDr., Ph.D. MBA 27.08.20 14:50



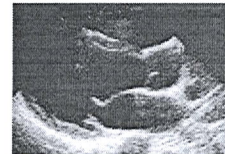

Pacient: **Urbiš Jiří**

RČ: **6504240699**

Adresa: **U Potoka 214, Hlušovice, Bohuňovice, 78314**

Poj.: **211**

Datum vyšetření: **27.08.2020 14:29**

Číslo vyšetření: **2020/518**

Klasifikace vyšetření: 422 412 170

Výška: 172 cm    Váha: 84 kg    BSA: 1,97 m<sup>2</sup>    Tlak S: mmHg    Tlak D: mmHg    Puls: s-1

LV	diast	syst	RV		LVOT		RVOT	
S	13	mm	RV1	21 mm	LVOT diam	mm	VELmax	106 cm/s
LVD	53	29 mm	S tri	cm/s	CO dopp	l/min	ACT	120 ms
PW	11	mm	E tri	cm/s	<b>Ao</b>		ET	307 ms
VOL		ml	A tri	cm/s	AOroo	28 mm	<b>Pu</b>	
EF	55	%	<b>LA</b>		VEL max	cm/s	PPG	mmHg
dP/dT		mmHg	LA1	44 mm	PPG aos	mmHg	<b>Tri</b>	
CO bipl		l/min	<b>RA</b>		<b>Mi</b>		PPG	mmHg
SM sep		cm/s	RA4 rl	mm	E vel	50 cm/s	DDŽ ex	mm
SM lat		cm/s	RA4 la	mm	E dt	186 ms	DDŽ ins	mm
Em sep		cm/s			A vel	74 cm/s	PASP	mmHg
Am sep		cm/s			A t	ms		
Em lat	12,0	cm/s						
Am lat		cm/s						

LEVÁ KOMORA bez dilatace s hypertrofií, s normální systolickou funkcí a regionální kinetikou. Diastolická funkce: dle TDI v normě  
PRAVÁ KOMORA bez dilatace  
LEVÁ SÍŇ dilatace  
PRAVÁ SÍŇ bez dilatace  
PERIKARD bez efuse  
SEPTA bez známek defektu

AO trojicpá jemná, s norm. tokem, regurgitace do výtokového traktu, PHT nad 600 ms  
Mi jemná, s hladkým dopředným tokem, regurgitace dotřetiny síně  
PU jemná, s hladkým tokem  
TRi jemná, bez regurgitace

ZÁVĚR: dobrá systolická fce hypertrofické LK, bez poruchy relaxace, aortální regurgitace II stupně, nevýznamná, mitrální regurgitace I stupně nevýznamná, perikard bez patologie, plicní hypertenze málo pravděpodobná

Vyšetření provedl: prof. MUDr. MBA Sovová Eliška Ph.D.