

Zdravotnické zařízení	Klinika JL		
Adresa	Praha 5		
Příjmení a jméno	Identifikační číslo	Datum narození	Pohlaví
*akhmetova Taslima	585512	12. 05. 1958	Žena
Žádanka	178-2018-1264		
Datum a čas vyšetření	29. 01. 2018, 16:43:31		
Popis vyšetření	SPINE_LS		
Komentáře	Nora Profantová 29. 01. 2018, 18:05 Akhmetova Taslima 585512 MRI dist.Th + LS páteře 29/01/2018 Indikace: irit. l.dx. Vyšetření ve 3 rovinách v T1W, T2W, STIR nativně Bederní lordosa je rozvinutá, osa vyhovující. Normální výše obratlů. Snížení meziobratlového prostoru L4/5 zejména pravostranně. Signál obratlů změnen v rámci degenerace, v etáži L4/5 parciálně čerstvě probíhající Modic I. Na okrajích obratlových těl a intervertebrálních kloubů jsou osteofyty. Akcentace deformačních spondylogenních změn se zobrazuje v etáži L4/5, kde působí pravostrannou foraminální a spinální stenózu. Degenerace jsou kryty protrusemi disků v etážích L2/3 a L3/4. V etáži L1/2 menší mediální výhřez disku bez útlaku nervových struktur a v etáži L4/5 menší pravostranný foraminální výhřez disku, který se v terénu foraminální stenózy podílí na mírném útlaku pravého kořene L4. Normální signál a šíře dist. míchy, kořenů a kaudy. Závěr: deformační spondylóza a spondylartróza s maximem v etáži L4/5 (parc. Modic I.), kde působí pravostrannou foraminální a spinální stenózu, malý mediální výhřez disku L1/2, malý pravostr.foraminální výhřez disku L4/5, protruse disků L2/3, L3/4. MUDr. Nora Profantová		
Vyšetřující lékař	Mudr. Profantova Nora KOPIE		



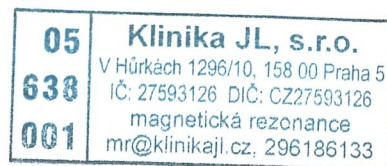

MUDr. Nora Profantová