



FAKULTNÍ NEMOCNICE OLOMOUČ
I.P. Pavlova 185/6, 779 00 Olomouc
IČ: 00096892, www.fnol.cz

Ortopedická ambulance

NÁLEZ ze dne 23.04.21 11:15

Pacient: Bitton Neria

Bytem: , Israel

Datum vyšetření: 23.04.21

RČ: 1630052105

ZP: 333

ČK: 295114

Subj.: tři měsíce sleduje rezistence v oblasti kostrče, všiml si toho po workoutu, bolesti když leží na tvrdém povrchu, s ničím se neléčení, bez algerií,

Klin.: palp tuhá rezistence v oblasti kostrče plap nebol, nepohyblivá

RTG: neg

Ter.: -

Dop.: kontrola za tři měsíc k event kontrolnímu RTG při zvětšování rezistence kontrola dříve, poučen.

Diagnózy:

D168 Nezhoubný novotvar - kosti pánevní, křížová kost a kostrč

Výkony: 66022

Zapsal: Doubek Tomáš MUDr. 23.04.21 12:06

Kontroly na ortopedické ambulanci probíhají na objednání na daný den a orientační čas, uvedený ve zprávě.

Objednaný pacient má možnost se objednat event. přeobjednat na tel. č. 588 443 533, 588 443 581.

Potvrzuji svým podpisem, že nemám příznaky onemocnění COVID-19 a toto onemocnění jsem neprodělal(a).



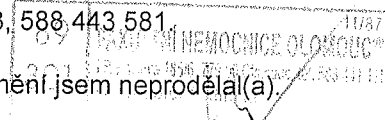

1021



FAKULTNÍ NEMOCNICE OLMOUC
I.P. Pavlova 185/6, 779 00 Olomouc
IČ: 00098892, www.fnol.cz

KUČOCH ambulance pohotovost

NÁLEZ ze dne 08.04.21 14:25

Pacient: Kahlon Omer

Bytem: Erbenova 123/7, 770 00 Olomouc, tel. +420774363119

Datum vyšetření: 08.04.21

RČ: 1630043910

ZP: 333

OA : KV ani jiné nemoci neudává

AA : Alergie neudává

FA : Léky dlouhodobě neužívá

Nynější onemocnění (proč pacient přichází) : angl. mluvící student všeob. lékařství UPOL

Dnes ošetřen na LSPP pro dent. diff. acuta reg. 38.

Rtg nález : Dle výše rtg.

Terapie : sine

Epikríza (závěr) : Objednán na 07.05.21 - 13:00 Ambulantní LA - op.sál - chir. extr. zubu 38

Výkony : 1x00908 1x00913 1x00914

Upozornění: objednávky pacientů přijímáme každý pracovní den od 13:00 do 15:00 na telefonních číslech: 588 44 5153, 588 44 5154. Plánované výkony nejsou prováděny 24 hodin denně – pouze urgentní stavy. Každý pacient musí být vybaven žádankou s krátkou zprávou a požadavkem na naši péči (včetně RTG nebo dosavadních výsledků).

Výkony:

00909 1x KLINICKÉ STOMATOLOGICKÉ VYŠETŘENÍ

Lokalizace:

00913 1x ZHOTOVENÍ ORTOPANTOMOGRAMU

Lokalizace:

00914 1x VYHODNOCENÍ EXTRAORÁLNÍHO RENTGENOVÉHO SNÍMKU

Lokalizace:

Diagnózy:

K011 Zadržené (retinované) zuby

MUDr. Karol Chytilová, Ph.D.
60729



FAKULTNÍ NEMOCNICE OLMOUC
I.P. Pavlova 185/6, 779 00 Olomouc
IČ: 00098892, www.fnol.cz

KUČOCH ambulance pohotovost

NÁLEZ ze dne 08.04.21 14:23

Pacient: Kertsus Liora

Bytem: Třída Svornosti 503/49, 779 00 Olomouc 9, tel. +420777011853

Datum vyšetření: 08.04.21

RČ: 1060033184

ZP: 333

OA : KV ani jiné nemoci neudává

AA : alergie neudává

FA : Léky dlouhodobě neužívá

Nynější onemocnění (proč pacient přichází) : pac. přichází pro bolest TMK l.dx. (mluví částečně česky + anglicky)

Bolest cca 14 dní, lupání v kloubu dlouhodobě.

Současný stav (klinické vyšetření) : teď při vyšetření bez zvukových fenoménů, otvírání úst omezeno pro sval. spasmus m. masseter l.dx., bolest taky při tahu a tlaku mandibuly, tedy m.pteryg. later.

Otvírání na 25 mm. zkřížený skus v obl. 43, posun střední čáry front. zubů.

V noci skřipání zubů a zatětí (stres před státnicemi).

Rtg nález : Dle rtg. výše s otevřenými a zavřenými ústy bez nálezu patologie, hlavice i při otvření pouze s rotačním a bez translačního pohybu, skoro ve stejném místě.

Terapie : šetřící režim - klidový režim, analgetika Aulin pravidelně, na noc Guajacuran 0-0-1

Epikríza (závěr) : kontrola v kloub. poradně:

Objednán na 10.05.21 - 10:15 Objednávka - kontrola

Výkony : 1x00908 1x00911 1x00914

Upozornění: objednávky pacientů přijímáme každý pracovní den od 13:00 do 15:00 na telefonních číslech: 588 44 5153, 588 44 5154. Plánované výkony nejsou prováděny 24 hodin denně – pouze urgentní stavy. Každý pacient musí být vybaven žádankou s krátkou zprávou a požadavkem na naši péči (včetně RTG nebo dosavadních výsledků).

Diagnózy:

K076 Onemocnění temporomandibulárního kloubu

MUDr. Karol Chytilová, Ph.D.
60729





Propouštěcí zpráva

Pacient: Orlova Polina

Bytem: Dobrovského 19, 779 00 Olomouc 9, tel. +420731089663

Hospitalizace na odd.: PGK 17. od 15.03.21 do 16.03.21 10:20

RČ: 5100123094

ZP: 333

Chor.č.: 005289/21

Příjmová zpráva ze dne: 15.03.21 08:10 Zapsal: Vítková Tereza MUDr.

NO: Pacientka přijata k plánovanému operačnímu výkonu.

VĚK: 25 let **Ošetřující gynekolog:** MUDr. Hron (Olomouc)

ANAMNÉZA:

OA: neguje.

Operace: čelistní cysta v dětství

Úrazy: 0

Abusus: 0

FA: antikoncepce

AA: Nikl

Krevní skupina: nevl.

TRF: 0

EA: Neudává kontakt s infekčním onemocněním.

RA: DM II - otec

SPA: Studentka v FF UPOL

Gynekologická anamnéza:

Cyklus: menarche: 14 let, PM 02/03/21, v termínu, pravidelný, interval, menses norm. intenzity, nebolestivé

Gynekologická onemocnění: 0

Předchozí těhotenství: Ogravidá/Opára

Močení: bez obtíží.

Pravidelné gynekologické prohlídky: ano, dle zprávy obv gynekologa z Omsku CIN 2 ?

Vita sexualis: +, nebolestivý, bez krvácení, **Antikoncepce:** ano, 2 let YAZ.

NYNĚJŠÍ ONEMOCNĚNÍ

Pacientka přijata k plánovanému operačnímu výkonu - HSK+PC.

Subjektivně: bez obtíží, močení v normě, stolice pravidelná, zimnice, teploty a třesavky neguje, dušnost a bolesti na hrudi neguje.

VSTUPNÍ VYŠETŘENÍ

TK 96/78 mmHg, puls 81/min, pravidelný, TT 36,5 st. C. Výška: 187 cm Váha 54 kg

KP komp, při vědomí, orientovaná plně, spolupracující, bez cyanózy, kůže bez ikteru, hydratace přiměřená, ameningeální, eupnoe, DKK: bez známek zánětu, bez otoků.

VYŠETŘENÍ - 10.02.21 Turková Marie MUDr.:

25-letá žena odes. pro polyp cerv. uteri ?, sledována pro CIN 2 v Omsku.

subj.b.o., cyklus prav. menses zvyklé intenzity,

GA: nulligrav., PM 3.2.2021, hormony- YAZ antikoncepce.

vag vyš: čípek konic, hlad, nekrvácí, polyp v hrdle neviděn, čípek bez kolpo patologií, děloha vpředu nezv nebol., okolí bpn

Uz vag, děloha nezv v AVf v hrdle děložním rozšíření v.s. polyp hrdla děložního 6x5 mm, s E do 4 mm, okolí dělož bpn

LABORATOŘ: Průkaz RNA SARS-CoV-2 (COVID19) (11/03/21) - negativní.

ZÁVĚR: Suspektní ultrazvukové vyšetření hrdla děložního - polyp ?, CIN 2 dle zprávy obv gynekologa z Omsku.

INDIKACE: HSK + PC + ablace polypu.

DOPORUČENÍ: ad. odd. 17, lačná, bandáž DKK, prevence TEN, premedikace dle ARO.

PRŮBĚH HOSPITALIZACE

Pacientka přijata dne k plánovanému operačnímu výkonu, ten i následný pooperační průběh bez komplikací.

Operační zákrok: HSK + Isol. kyretáž 15.3.2021

V klidné celkové anestezii po aseptické přípravě zachycen čípek děložní do amerických kleští, sondáž dělohy do 6 cm AVF. Dilatace hrdla děložního do H 6,5. Zaveden hysteroskop s tekutým médiem. Nález: nižší nesuspektní ednometrium, bez polypů, dutina děložní normálního tvaru, ústí tub bez obliterace.

Extrahován hysteroskop. Frakcionovaná abraze. Vzorky tkáně ad histol.

Dimise v celkově stabilizovaném stavu dne 16.3.2021

Medikace: analgetika, LMWH

VYŠETŘENÍ PŘED DIMISÍ

Subj: bez obtíží, bolesti nemá, dýchá se jí dobře, nevoľno jí není, nezvrací, močení i stolice bez obtíží, jiné



Propouštěcí zpráva

Pacient: Orlova Polina

Bytem: Dobrovského 19, 779 00 Olomouc 9, tel. +420731089663

Hospitalizace na odd.: PGK 17

od 12.03.21 do 12.03.21 16:43

RČ: 5100123094

ZP: 333

Chor.č.: 005284/21

VĚK: 25 let

Ošetřující gynekolog: MUDr. Hron (Olomouc)

ANAMNÉZA:

OA: neguje

Operace: čelistní cysta v dětství

Úrazy: 0

Abusus: 0

FA: antikoncepce

AA: Nickel

Krevní skupina: neví,

TRF: 0

EA: Neudává kontakt s infekčním onemocněním.

RA: DM II - otec

SPA: Studentka v FF UPOL

Gynekologická anamnéza:

Cyklus: menarche: 14 let, PM 02/03/21, v termínu, pravidelný, interval, menses norm. intenzity, nebolestivé

Gynekologická onemocnění: 0

Předchozí těhotenství: 0gravida/0para

Močení: bez obtíží

Pravidelně gynekologické prohlídky: ano, dle zprávy obv. gynekologa z Omsku CIN 2 ?

Vita sexualis: +, nebolestivý, bez krvácení, Antikoncepce: ano, 2 let YAZ

VYŠETŘENÍ - 10.02.21 Turková Marie MUDr.:

25-letá žena odes. pro polyp cerv. uteri ?, sledována pro CIN 2 v Omsku.

subj.b.o., cyklus prav. menses zvyklé intenzity.

GA: nulligrav., PM 3.2.2021, hormony- YAZ antikoncepce

vag. vyš: čípek konic, hlád, nekrváčí, polyp v hrdle neviděn, čípek bez kolpo patologií, děloha vpředu nezv. nebol., okolí bpn

Uz vag. děloha nezv. v AVf v hrdle děložním rozšíření v s. polyp hrdla děložního 6x5 mm, s E do 4 mm, okolí dělož. bpn

ZÁVĚR: Suspektní ultrazvukové vyšetření hrdla děložního - polyp ?, CIN 2 dle zprávy obv. gynekologa z Omsku.

INDIKACE: HSK + PC + ablace polypu.

DOPORUČENÍ: ad. odd. 17, lačná, bandáže DKK, prevence TEN, premedikace dle ARO.

Pacientka se z kapacitních důvodů nedostala do operačního programu, proto se dostaví v pondělí 15.3. ráno lačná na 07:00 hod.

Stěr na Covid 19 o den dříve v neděli 14.3. na 07:30 hod na PORGYN klinice.

Diagnózy:

N84*1 Polyp hrdla děložního

Zpráva ze dne: 12.03.21 14:36 Zapsal: Benická Alžběta MUDr.

Datum tisku: 7.5.2021 7:36:21

prof. MUDr. Radovan Pilka, Ph.D.
přednosta porgyn. kliniky

MUDr. Radim Marek
vedoucí lékař odd. 17

Benická Alžběta, MUDr.
ošetřující lékař



Operační protokol

PGK 17

Pacient	Orlova Polina	ZP:	333	R.Č.:	5100123094
Adresa:	Dobrovského 19, 779 00 Olomouc 9, tel. +4207310			chor.čís.	005289/21

Operace zahájena: 15.03.21 v 12:24 hod.

Operace ukončena: 15.03.21 v 12:36 hod. Doba trvání oper.: 00:12

Urgentnost operace: 0

Klasifikace:

Operatér: Vítková Tereza MUDr.

Asistenti: Malchar Ondřej MUDr.,

Anesteziolog: Kirchnerová Martina, MUDr. Typ anestezie: celková

Instrumentářka: Novotná Jana Mgr.

Operační diagnózy:

N850 - Dysfunkční hyperplastické endometrium

Operační výkony:

63611 HYSTEROSKOPIE DIAGNOSTICKÁ 1 x

63559 PROBATORNÍ ABRAZE DUTINY DĚLOŽNÍ 1 x

Popis operace:

Dg: susp. UZ endometria

Výkon: HSK + Isol. kyretáž

V klidné celkové anestezii po aseptické přípravě zachycen čípek děložní do amerických kleští, sondáž dělohy do 6 cm AVF. Dilatace hrdla děložního do H 6,5. Zaveden hysteroskop s tekutým médiem. Nález: nižší nesuspektní ednometrium, bez polypů, dutina děložní normálního tvaru, ústí tub bez obliterace.

Extrahován hysteroskop. Frakcionovaná abraze. Vzorky tkáně ad histol.

Krvácení ze vpichu není, výkon bez komplikací. Pacientka předávána na odd. 17 k dalšímu sledování.

Zapsal: Dr. Vítková 66741

Dne: 15.03.2021 12:44

Vítková Tereza MUDr.

MUDr. P. Vítková

Propouštěcí zpráva

Pacient: Orlova Polina

RČ: 5100123094

potíže neguje.

Obj: KP komp, orientovaná, spolupracující, bez cyanózy, kůže bez ikteru, ameningeální, afebrilní, eupnoe, DKK; bez známek zánětu, bez otoků, pulsace hmatné do periferie.

Břicho v nivěu, měkké, prohmatné, bez patologické rezistence, palp. bez bolesti, aperitoneální, tapott bilat negat.

Vulva bpn, vaginálně špiní

DOPORUČENÍ

- Pro výsledek histologie za 14 dní zde na ambulanci PGK FNOL úterý až pátek mezi 12:00 - 14:00.
- S výsledkem histologie kontrola u OG- Dr. Hron, kde doporučujeme- nebyl-li odebrán, odběr cytologie a při jeho pozitivitě ev. kontrola v COP.
- Podrobně poučena o operačním nálezu, provedeném výkonu a pooperačním režimu.
- Při obtížích kontrola zde ihned. Poučena, na dotazy zodpovězeno, všemu rozumí, souhlasí.

Diagnózy:

N841 Polyp hrdla děložního

N850 Dysfunkční hyperplastické endometrium

Zpráva ze dne: 16.03.21 09:13 Zapsal: Maradová Eliška MUDr.

MUDr. Radovan Pilka

Datum tisku: 7.5.2021 7:37:05

prof. MUDr. Radovan Pilka, Ph.D.
přednosta gynyn. kliniky

MUDr. Radim Marek
vedoucí lékař odd. 17

Maradová Eliška, MUDr.
ošetřující lékař