

Oddělení urgentního příjmu - všeobecná ambulance - LPS pro dospělé

Pacient:	Skopelidou Eleni	Rodné číslo:	1619882693	ZP	333
Adresa:	Nová ulice I.P.pavlova 1002/40, 779 00 Olomouc 9,tel. 773962927				
Datum vyšetření:	24.02.18				

Primární vyšetření:

Diagnózy:

Z000 Celkové lékařské vyšetření (prohlídka)

NO: bolesti v pravém boku,

Anamnéza:

OA: FA: AA: Ab: PSA:

Obj. nález:

Byla v týdnu na bowlingu, začaly po tom, bolesti v pravé polovině břicha, spíše břišní stěny stav se zhoršoval, zlepšoval, nebyly jiné potíže

TT nemá, anamnesticky snad VCHGD, brávala omeprazol

Palpační bolestivost v pravém podbříšku a hyogastriu,

Nyní zde - stav se nezhoršil trvá, je nyní zde - pojištěmna od včera

nená zde ještě lékáře, s dcerou

Lab.: KO+diff, Quick, aPTT, Na, K, Cl, osmolalita, urea, kreatinin, gly, bilirubin, ALT, AST, ALP, GGT, m+s

Nálezy: RTG:

Nález:

Prostý snímek břicha vestoje:

Podbrániční prostory bez přítomnosti volného plynu.

Kličky tenkého střeva i tračník bez hladin, bez distenze.

St.p.CHCE.

Závěr: Bez RTG známek NPB.

RTG TH,L páteře:

Oploštění bederní lordozy, lehké spondylotické změny Th p., vleže naznačená esovitá

skolioza TH/L p.

Obratlová těla bez komprese, bez posunu, pedikly prokreslené.

Datum potvrzení: 24.2.2018 17:27:00

Potvrzující lékař: Szász Paulína MUDr.

SONO:

Nález:

UZ břicha:

St.p.CHCE, korová cysta na horním polu pravé ledviny vel. 19mm.

Cystické ložisko vek. 26 mm v oblasti levého ovaria, anechogenní.

Bez detekce volné tekutiny v dutině břišní.

Normální UZ obrazy na játrech, žlučovodech, slezině, levé ledvině, hlavě a těle pankreatu, kauda přehledná částečně. Moč. měchýř má malou anechogenní náplň, šíří stěny nelze hodnotit.

Datum potvrzení: 24.2.2018 17:24:00

Potvrzující lékař: Szász Paulína MUDr.

Biochemie-sérum: S_Na: 140, S_K: 4,73, S_Cl: 103, S_Ur: 4,8, S_KREA: 65, q_qGFkrea: >1,50, S_Bi: 8, S_ALT: 0,25, S_AST: 0,31, S_ALP: 1,25, S_GGT: 0,26, S_AMS: 1,30, S_LIP: 0,90, S_CRP: 0,7

Diabetologie: S_GLU: 5,9

Moč chemicky: U_GLUK U: Normální, U_PROT U: -, U_BILI U: -, U_UBLG U: Normální,

U_pH U: 6,0, U_KREV: 1, U_KETO: -, U_NITR U: -, U_ŽAKA U: Čirá, U_HUST U: 1,021,

U_BARV U:

Světležlutá

Moč sediment: U_ERY U: 35, U_LEU U: 2, U_BAKT U: -, U_KVAS U: -, U_EPIT U: -,

U_EPDL U: -, U_VALC U: -, U_HYAL U: -, U_GRAN U: -, U_KRST U: -, U_SPER U: -,

Oddělení urgentního příjmu - všeobecná ambulance - LPS pro dospělé

Pacient:	Skopelidou Eleni	Rodné číslo:	1619882693	ZP	333
Adresa:	Nová ulice I.P.pavlova 1002/40, 779 00 Olomouc 9,tel. 773962927				
Datum vyšetření:	24.02.18				

Primární vyšetření:

U_HLEN U: 1
@KREVNÍ OBRAZ (nesrá: B_WBC: 9,07, B_RBC: 4,71, B_Hgb: 143, B_HCT: 0,43, B_MCV: 91,1, B_MCH: 30,4, MCHC: 33,3, B_RDW: 14,0, B_PLT: 338, B_MPV: 11,0
@Diferenciál z analy: B_Ly%: 34,1, B_Mo%: 6,1, B_Ne%: 58,7, B_Eo%: 0,7, B_Ba%: 0,4, B_Ly#: 3,09, B_Mo#: 0,55, B_Ne#: 5,33, B_Eo#: 0,06, B_Ba#: 0,04
@Manuální diferencíá: .MD: dodáme
Koagulační screening: P_Q%: 94, P_INR: 1,00, P_Qcas: 11,2, P_Qnrm: 10,5, P_aPTT: 37,8, P_aPTR: 1,35

Terapie: Novalgin tbal
Závěr: bolesti

Doporučení:

Pacient odchází ve stabilním stavu, indikována kontrola u PL do 3 pracovních dnů.

Odeslán: PL

Zavedený periferní žilní katetr: ano ne

Sanita:

Poplatek : 90,- Kč

Požadavek ze dne 24.02.18 Ultrazvukové vyšetření - Centrální RTG - Byla v týdnu na bowlingu, začaly po tom, bolesti v pravé polovině břicha, spíše břišní stěny stav se zhoršoval, zlepšoval, nebyly jiné potíže
TT nemá, anamnesticky snad VCHGD, brávala omeprazol
Palpační bolestivost v pravém podbříšku a hyogastriu,
Nyní zde - stav se nezhoršil trvá, je nyní zde - pojištěmna od včera nemá zde ještě lékaře, s dcerou
Žádáme o vyšetření: prosím o vyšetření sono břicha
Klinická dg.: bolesti v pravém boku s díky

Požadavek ze dne 24.02.18 Rentgen - Centrální RTG - Byla v týdnu na bowlingu, začaly po tom, bolesti v pravé polovině břicha, spíše břišní stěny stav se zhoršoval, zlepšoval, nebyly jiné potíže
TT nemá, anamnesticky snad VCHGD, brávala omeprazol
Palpační bolestivost v pravém podbříšku a hyogastriu,
Nyní zde - stav se nezhoršil trvá, je nyní zde - pojištěmna od včera nemá zde ještě lékaře, s dcerou
Žádáme o vyšetření: rtg snímek Th-L páteře a rtg břicha ve stoje
Klinická dg.: bolesti v pravém boku s díky

Výkony: 01023, 09111, 09119

Zapsal: Skála Bohumil MUDr., Ph.D. 24.02.18 17:44

ORL - ambulance

Příjmení a jméno: **Tovia Yael**

Rodné číslo: **1618369665**

ZP: **333**

Návštěva ze dne: **25.04.18**

-----25.04.18 11:01 Vidura Radan MUDr., Ph.D. IČL 48701

Pac. s bolestí ucha l. dx., 3. den, teplotu neměřila, bez sekrece, závratě nejsou, jiné poptiže neguje,

OTO: l sin. bpn, l. dx. zvukovod volný, bubínek šedý, bez sekrece, vpáčený, Valsalv pozitivní,

profoukne, jinou patol nevidím, C páteř dobrá, rýmu nemá.

Dop.: Otobacid gts 4x denně, analgetika (Ibuprofen)

KO za 2 dny, pokud potíže neustoupí





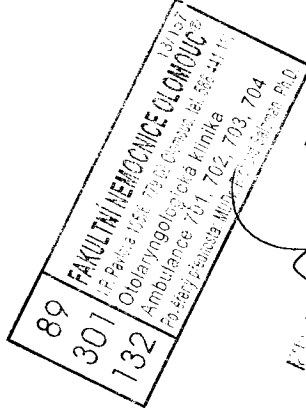

Fakultní nemocnice Olomouc
Porodnicko-gynekologická klinika

J.P.Pavlova 6, 779 00 Olomouc

Gynekologická ambulance
tel. 588 444 160

Pacient:	Nemesh Olha	Rodné číslo:	1618754489
Adresa:	Bezručova 1170/6, 785 01 Šternberk 1, tel. 776518466	ZP	333
Datum vyšetření:	26.02.2018		

Ultrazvukové markery trisomie 21 u plodu (Downův syndrom)

Ventrikulomegalie: nepřítomen,
Nuchální řasa: nepřítomen,
Aplázie či hypoplázie nosní kůstky: nepřítomen,
Aberantní pravá podklíčková tepna: nehodnocen,
Echogenní střední klíčky: nepřítomen,
Mírná hydronefróza: nepřítomen,
Intrakardiální echogenní fokus: nepřítomen,
Krátký humerus: nehodnocen,
Krátký femur: nepřítomen.

Výchozí riziko výskytu plodu s Downovým syndromem na základě výsledku kombinovaného screeningu v I. trimestru bylo 1:11508 (0%).
Po doplnění a zhodnocení ultrazvukových markerů ve II. trimestru je nové upravené riziko výskytu plodu s Downovým syndromem 1:62779 (0%).

ZÁVĚR

Věk 31 let, 0. para, g. h. 20 + 3
Podrobná morfologie plodu bez zjištěných abnormalit.
Screeningové vyšetření srdce plodu - specializované vyšetření srdce plodu dětským kardiologem dnes s normálním nálezem - Dr. Dubrava.

Podrobné hodnocení morfologie plodu při ultrazvukovém vyšetření ve 20.-22. týdnu těhotenství umožní diagnostikovat až 90 % závažných morfologických vad plodu a zvýšit zachyt plodů s Downovým syndromem.

Tento výsledek však nezaručuje narození zdravého dítěte a vyšetření může být ovlivněno akustickými podmínkami.

Kontrolní klinickogenetické vyšetření.

Pacientka má zájem rodit v Olomouci - NEVÍ

DOPORUČENÍ

Standardní prenatální péče u ošetřujícího gynekologa.
Specializované ultrazvukové vyšetření růstu plodu včetně průtoků ve fetálních a placentárních cévách ve 30. - 32. týdnu dne 7.5.2018 v 10:00 hodin a dále pak ve 36. - 37. týdnu těhotenství (Centrum fetální medicíny, PORGYN, FNOL budova „T“).
Vyšetření lze objednat 3 týdny předem v Centru fetální medicíny PORGYN FNOL na telefonním čísle +420 585 854 454, +420 724 991 367.

Pacientka informována, souhlasí.

S pozdravem MUDr. Kateřina SobkováDiagnózy:

O359 Péče o matku pro (suspektní) abnormalitu a poškození plodu NS

Výkony:

63055 1x VYŠETŘENÍ V PRENATÁLNÍ PORADNĚ

63417 1x ULTRASONOGRAFICKÉ VYŠETŘENÍ PÁNVE U GYNEKOLOGICKÝCH ONEMOCNĚN

Zpráva ze dne: 26.02.18 14:24 Zapsal: Sobková Kateřina MUDr.

[Handwritten signature]
26.02.2018
Sobková Kateřina



Fakultní nemocnice Olomouc
Porodnicko-gynekologická klinika
I.P.Pavlova 6, 779 00 Olomouc

Gynekologická ambulance
tel. 588 444 160

Pacient: Mousumí Salkia

Adresa: Tř. Míru 644/113, 770 00 Olomouc, tel. 720408006

Datum vyšetření: 31.03.2018

Rodné číslo: 1649886844

ZP 333

subj.: dnes cca 4. den vynechání menses, pacientka si nepřeje být vyšetřena per vaginam
UZV abdom.: děloha AVF, graviditu nedetekuji, endometrium 10,7 mm, okolí bpm.
Dg.: Amenorrhea sec.

dop.: dnes odběr hCG, přijdou si pro výsledky 3.4.2018 dopoledne kolem 9-10 hod., poučena

Diagnózy:

N911 Sekundární amenorea

Výkony:

09545 1x REGULAČNÍ POPLATEK ZA POHOTOVOSTNÍ SLUŽBU -- POPLATEK

UHRAZEN

09553 1x VÝKON ÚSTAVNÍ POHOTOVOSTNÍ SLUŽBY

63417 1x ULTRASONOGRAFICKÉ VYŠETŘENÍ PÁNVE U GYNEKOLOGICKÝCH
ONEMOCNĚN

Zpráva ze dne: 31.03.18 15:11 Zapsal: Gágyor Daniel MUDr.