



Pacient: Shalu Shalu

Bytem: Indie 0, 999 99 Bydliště mimo území ČR, tel. 777242018

Datum vyšetření: 19.02.19

RČ: 9912134408

ZP: 333

OA : 0 (loni apendektomie bez komplikací, mluví anglicky) AA : 0 FA : 0

Nynější onemocnění (proč pacient přichází) : bolest 35 a sotva znatelný otok v regiu vestibulárně

Současný stav (klinické vyšetření) : 35 s korunkou, zub viklavý výrazná bolest na dotek, ostatní zuby bez příznaků, pacientka znatelně unavená bolestí, nemá PZL v ČR

Terapie :Ve svodné LA Supracain 4% 4ml úlevová i.o. incize, nedosaženo exsudátu, extrakce 35

Epikríza (závěr) : pacientka poučena

Vyšetření zubní pohotovostní služby bylo zaměřeno na akutní problém nemocného.

Nenahrazuje péči praktickým zubním lékařem, proto doporučujeme kontrolu a další ošetření registrujícím zubním lékařem.

Výkony:

00908 1x AKUTNÍ OŠETŘENÍ A VYŠETŘENÍ NEREGISTROVANÉHO POJIŠTĚNCE - I V

Lokalizace:

00916 1x ANESTEZIE NA FORAMEN MANDIBULAE A INFRAORBITALE

Lokalizace:

00950 1x EXTRAKCE STÁLÉHO ZUBU NEBO DOČASNÉHO MOLÁRU S NERESORBOVANÝMI

Lokalizace: 3 5

00959 1x INTRAORÁLNÍ INCIZE

Lokalizace: 3 0

Diagnózy:

K044 Akutní apikální periodontitida dřeňového původu

Zapsal: Kovalský Tomáš MDDr. 19.02.19 09:56





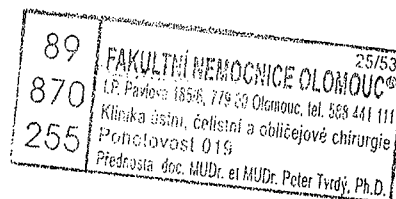

FAKULTNÍ NEMOCNICE OLOMOUČ
I.P.Pavlova 185/6, 779 00 Olomouc
IČ: 00098892, www.fnol.cz

KUČOCH ambulance pohotovost

NÁLEZ ze dne 23.02.19 10:56

Pacient: Shalu Shalu

Bytem: Indie 0, 999 99 Bydliště mimo území ČR, tel. 777242018

Datum vyšetření: 19.07.19

RČ: 9912134408

ZP: 333

Současný stav: alveolitis sicca post extr. 35

Terapie: výplach Corsodyl, mulový drén s Chl.

Epikríza : zítra zde kontrola

Výkony:

00908 1x AKUTNÍ OŠETŘENÍ A VYŠETŘENÍ NEREGISTROVANÉHO POJIŠTĚNCE - I V

Lokalizace:

00961 1x OŠETŘENÍ KOMPLIKACÍ CHIRURGICKÝCH VÝKONŮ V DUTINĚ ÚSTNÍ

Lokalizace:

Diagnózy:

K103 Alveolitida čelistí

Zapsal: Hanáková Dagmar MUDr., Ph.D. 23.02.19 10:57





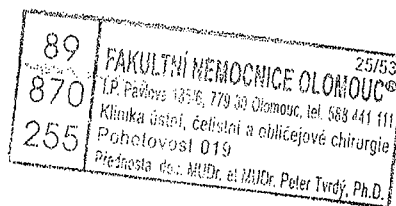

Pacient: Shalu Shalu

Bytem: Indie 0, 999 99 Bydliště mimo území ČR, tel. 777242018

Datum vyšetření: 19.02.19

RČ: 9912134408

ZP: 333

OA: KVS ani jiná onemocnění neudává

AA: Dosud nezjištěny

FA: Trvale nemedikuje

Současný stav (klinické vyšetření): Pacientka přichází na kontrolu s alveolitis sica post. ex zubu 35, dnes druhá výměna drenu, pacientka bez otoku, bez celkové alterace, udává stále výraznou bolestivost

Terapie: Proveden výplach rány chx 0,1% a výměna drenu v sol. chlumského

Epikríza (závěr): Pacientka se dostaví na naši LSPP k výměně drenu zítra v dopoledních hodinách. Je poučena a všemu rozumí.

Vyšetření zubní pohotovostní služby bylo zaměřeno na akutní problém nemocného.

Nenahrazuje péči praktickým zubním lékařem, proto doporučujeme kontrolu a další ošetření registrujícím zubním lékařem.

Výkony:

00908 1x AKUTNÍ OŠETŘENÍ A VYŠETŘENÍ NEREGISTROVANÉHO POJIŠTĚNCE - I V

Lokalizace:

00961 1x OŠETŘENÍ KOMPLIKACÍ CHIRURGICKÝCH VÝKONŮ V DUTINĚ ÚSTNÍ

Lokalizace:

Diagnózy:

K044 Akutní apikální periodontitida dřeňového původu

K103 Alveolitida čelistí

Zapsal: Beneš Pavel MDDr. 24.02.19 10:55





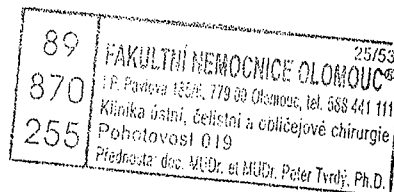

FAKULTNÍ NEMOCNICE OLMOUC
I.P. Pavlova 185/6, 779 00 Olomouc
IČ: 00098892, www.fnol.cz

KUČOCH ambulance pohotovost

NÁLEZ ze dne 25.02.19 10:55

Pacient: Shalu Shalu

Bytem: Indie 0, 999 99 Bydliště mimo území ČR, tel. 777242018

Datum vyšetření: 19.07.19

RČ: 9912134408

ZP: 333

Současný stav : pacientka přichází k výměně drénu a kontrole. ex rána zubu 35

Terapie : Výplach CXH 0,12% a výměna mulového drénu v Chlumského roztoku.

Epikríza : pacientka poučena (anglicky)

Výkony :

Výkony:

00908 1x AKUTNÍ OŠETŘENÍ A VYŠETŘENÍ NEREGISTROVANÉHO POJIŠTĚNCE - I V

Lokalizace:

00961 1x OŠETŘENÍ KOMPLIKACÍ CHIRURGICKÝCH VÝKONŮ V DUTINĚ ÚSTNÍ

Lokalizace:

Diagnózy:

K044 Akutní apikální periodontitida dřeňového původu

K103 Alveolitida čelistí

Zapsal: Kovařík Josef Paul MDDr. 25.02.19 11:00



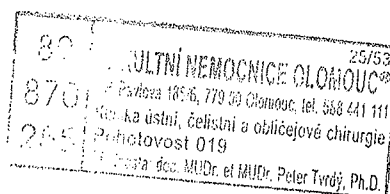

DK-21A

Příjmová zpráva

Pan(i): **Fischer Matyas Marce**

Rodné číslo: **1624811243**

Bydliště: USA, 999 99 bydliště mimo území ČR, tel. +420607820713

Kód poj.: 333

NO:

10- letý chlapec odeslán z LPS před cca týdnem přiletěl z USA na prázdniny, hůře snáší let, zvrací - zvracení ale už ustalo. Dnes hůř spal, ráno horečka 38°C, opakovaně zvracel žaludeční šťávy, nulový perorální příjem, snížená hydratace. Stěžuje si na bolest v krku. Před 3 dny epistaxe. Ukládám k parenterální rehydrataci na odd 21A.

OA:

anamnéze odebrána od tety, IV. porod, přirozeně, v termínu, nekříšen, poporodní adaptace bez komplikací, ikterus neo ?, kyčle bpn, screening neg., očkován dle platného kalendáře v USA
Disp.: 0, Hospit.: 0, Operace: 0, Varicella: ?

RA:

matka i otec zdraví, Sourozenci: sestra, bratr (společná matka), bratr - zdraví

FA:

trvale sine

PA:

4. třída ZŠ

SA:

bydlí s rodinou v USA, nyní u nás a prázdniny

KA:

nekuřáci

AA:

dosud nezjištěno

EA:

GA:

Status somaticus:

afebrilní, ameningeální. OUN bez sekrece. Oslhlé sliznice. Hrdlo zarudlé, tonzily bez náplně, bez povlaků. LU h+k bez akcentace. Hrudník symetrický. AS pravidelná, ozvy ohraničené, šelest neslyším. Dýchání v celém rozsahu plic sklípkové, bvf. Bříško v niveau, měkké, volně prohmatné, bez patol. rezistence. Genitál čistý, anus bpn. Kůže bez patol. eflorescence. Končetiny norm. konfigurace. Hmotnost 37,5 kg, výška 146 cm.

Závěr:

opakované zvracení k parenterální rehydrataci

KHCD

Zpráva ze dne: 30.06.19 13:07 Zapsal: Přivřel Zdeněk MUDr.



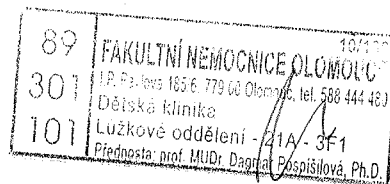

PŘEDPOKLÁDANÁ DOBA LÉČBY 3-4 DNY.



Pacient: Fischer Matyas Marce

RČ: 1624811243

Bytem: USA, 999 99 bydlíště mimo území ČR, tel. +420607820713

ZP: 333

Hospitalizace na odd.: DK-21A od 30.06.19 do 01.07.2019

Chor. č.: 004196/19

Výška 143 Váha: 37,5

NO: 10-letý chlapec odeslán z LPS před cca týdnem přiletěl z USA na prázdniny, hůře snáší let, zvrací - zvracení ale už ustalo. Dnes hůř spal, ráno horečka 38°C, opakovaně zvracel žaludeční šťávy, nulový perorální příjem, snížená hydratace. Stěžuje si na bolest v krku. Před 3 dny epistaxe. Ukládám k parenterální rehydrataci na odd 21A.

OA: anamnéze odebrána od tety, IV. porod, přirozeně, v termínu, nekříšen, poporodní adaptace bez komplikací, ikterus neo ?, kyčle bpn, screening neg., očkován dle platného kalendáře v USA, disp.: 0, Hospit.: 0, Operace: 0, Varicella: ?, **RA:** matka i otec zdraví, Sourozenci: sestra, bratr (společná matka), bratr - zdraví, **PA:** 4. třída ZŠ, **SA:** bydlí s rodinou v USA, nyní u nás na prázdniny, **FA:** trvale sine, **AA:** dosud nezjištěno, **KA:** nekuřáci

Status somaticus: afebrilní, ameningeální. OUN bez sekrece. Oslchlé sliznice. Hrdlo zarudlé, tonzily bez náplně, bez povlaků. LU h+k bez akcentace. Hrudník symetrický. AS pravidelná, ozvy ohraničené, šelest neslyším. Dýchání v celém rozsahu plic sklípkové, bvf. Bříško v nivau, měkké, volně prohmatné, bez patol. rezistence. Genitál čistý, anus bpn. Kůže bez patol. eflorescence. Končetiny norm. konfigurace. Hmotnost 37,5 kg, výška 146 cm.

Výsledky vyš.:

KREVNÍ OBRAZ (nesrá): Leukocyty [WBC] B: 20,93 $10^9/l$ [4,50..13,50], Erytrocyty [RBC] B: 5,17 $10^{12}/l$ [4,00..5,20], Hemoglobin [HGB] B: 142 g/l [115..155], Hematokrit [HCT] B: 0,40 ratio [0,35..0,45], Střed.obj.ery. [MCV] B: 76,8 fl [77,0..95,0], Barvivo erytr. [MCH] B: 27,5 pg [25,0..33,0], Konz.HGB v ery [MCHC] B: 35,8 g/dl [31,0..37,0], Erytr. křivka [RDW] B: 12,2 % [11,5..14,5], Trombocyty [PLT] B: 252 $10^9/l$ [150..450], Tromb.střed.obj. [MPV] B: 10,0 fl [7,8..11,0] **Diferenciál z analy:** Lymfocyty % B: 4,9 % [25,0..48,0], Monocyty % B: 10,9 % [0,0..9,0], Neutrofil % B: 84,0 % [44,0..67,0], Eozinofily % B: 0,0 % [0,0..7,0], Bazofily % B: 0,2 % [0,0..2,0], Lymfocyty - abs.poč. B: 1,03 $10^9/l$ [1,10..6,50], Monocyty - abs.poč. B: 2,28 $10^9/l$ [0,00..1,20], Neutrofil - abs.poč. B: 17,57 $10^9/l$ [2,00..9,10], Eozinofily - abs.poč. B: 0,01 $10^9/l$ [0,00..1,00], Bazofily - abs.počet B: 0,04 $10^9/l$ [0,00..0,30]

Biochemie-sérum: Natrium: 136 mmol/l [136..145], Kalium: 4,20 mmol/l [3,10..5,10], Chloridy: 99 mmol/l [96..111], Osmolalita: 276 mmol/kg [275..301], Urea: 3,7 mmol/l [1,8..6,4], Kreatinin: 60 umol/l [15..72], ALT: 0,38 ukat/l [0,25..0,60], AST: 0,46 ukat/l [0,20..0,63], C-reaktivní protein: 6,6 mg/l [0,0..5,0]

Diabetologie: Glukóza: 6,9 mmol/l [3,3..5,5]

Moč chemicky: Glukóza U: normální mmol/l, Bilkovina U: - arb.j., Bilirubin U: - arb.j., Urobilinogen U: normální arb.j., pH U: 7,5 - [5,5..6,0], Krev U: - arb.j., Ketony U: - arb.j., Nitrity U: -, Zálka U: čirá -, Specifická hmotnost U: 1,005 g/cm³ [1,002..1,030], Barva U: bezbarvá -

Moč sediment: Erytrocyty U: 1 ery/ul [0..10], Leukocyty U: - leu/ul, Bakterie U: - arb.j., Kvasinky U: - arb.j., Epitelie U: - epi/ul, Epitelie dlaždicovitá U: - epi/ul, Válce U: - válce/ul, Válce hyalinní U: - válce/ul, Válce granulované U: - válce/ul, Krystaly U: -, Spermie U: -, Hlen U: - arb.j.

Terapie na odd.: Paracetamol inj, 5,85% NaCl inj, 7,45% KCl inj, 5% Glu inf, Ringer inf

Průběh hospitalizace: Matyas přijímán k parenterální rehydrataci pro dehydrataci v rámci akutní gastritidy, břicho bez známek NBP. TT do 38,3°C, 1x zvracení, stolici neměl, ameningeální. Postupnou realimentaci zvládá, toleruje, bez zvýšené tělesné teploty, v dobrém klinickém stavu s doporučením pouštíme domů do ambulantní péče, dědeček poučen, rozumí, souhlasí.

Dg. závěr:

Dehydratace při akutní gastritidě

Akutní gastritida

Doporučení+terapie: dietny režim, bezmléčná strava pár dnů, probiotika.

Postupný přechod na věku vhodnou stravu. Dědeček poučen.

Transport z hospitalizace zajištěn rodiči dítěte.

Rozdělovník: 1 x AK, 1x chorobopis 1 x PLDD - předáno rodičům

Pacientovi(zákonnému zástupci) byla podána informace o jeho zdravotním stavu a provedena edukace

Diagnózy:

E86 Snížení objemu plazmy nebo extracelulární tekutiny

V Olomouci dne: 1.7.2019 13:52:24

Prof. MUDr. Dagmar Pospíšilová, Ph.D.
Přednosta DK FN Olomouc

MUDr. Mariana Balíková
Vedoucí odd. DK-21A

Balíková Mariana, MUDr.
ošetřující lékař



MUDr. Mariana Balíková



Pacient: Parashynets Yaroslav

RČ: 1624183121

Bytem: Trávník 256, Senice na Hané, přechodné, 783 45 Senice na Hané

ZP: 333

Datum vyšetření: 05.08.19

OA: kardiovaskulární ani jiné celkové onemocnění neudává, stav po operaci krční páteře po úrazu po cca 1 roce, pac. imobilní

AA: alergie ani jiná rizika nejsou známa

FA: pravidelně nemedikuje

Současný stav (klinické vyšetření): akutní ošetření pro submukózní absces krajiny 15-16 (radices)

Terapie: in anest. Supracain 4% 2 ml extr radixů 15,16, odtok purulentního exsudátu extrakční ranou zubu 16

Epikríza (závěr): doma klid, led, měkká strava, běžná analgetika, kontrola při zhoršení stavu na LPS kdykoliv

Vyšetření zubní pohotovostní služby bylo zaměřeno na akutní problém nemocného.

Nenahrazuje péči praktickým zubním lékařem, proto doporučujeme kontrolu a další ošetření registrujícím zubním lékařem.

Výkony. 00908, 00917, 00950 2x (15,16)

Výkony:

00908 1x AKUTNÍ OŠETŘENÍ A VYŠETŘENÍ NEREGISTROVANÉHO POJIŠTĚNCE - I V

Lokalizace:

00917 1x ANESTEZIE INFILTRAČNÍ

Lokalizace:

00950 1x EXTRAKCE STÁLÉHO ZUBU NEBO DOČASNÉHO MOLÁRU S NERESORBOVANÝMI

Lokalizace: 1 5

00950 1x EXTRAKCE STÁLÉHO ZUBU NEBO DOČASNÉHO MOLÁRU S NERESORBOVANÝMI

Lokalizace: 1 6

Diagnózy:

K122 Celulitida a absces úst

Zapsal: Krejčí Přemysl MUDr., Ph.D. 15.07.19 20:21