

1.CH - Lůžkové oddělení 9

Příjmová zpráva

Pan(i): **Herszenhaut Dalia**

Rodné číslo: **5100560773**

Bydliště: U letiště 1/14, 770 00 Olomouc, tel. +608456806

Kód poj.: 333

Hospitalizace na odd: **1.CH-LU9**

od **02.06.23 07:39**

12.06.23 12:19 Dvořáková Natálie IČL

NO:

Plánovaný příjem **anglicky mluvící** studentky všeobecného lékařství. Prodělala biliární koliku 4/2023, na UZ cholecystolithiáza, je indikována k LSK CHCE. Předoperační vyšetření provedeno, schopna výkonu, ARO ASA I. V den přijetí zároveň výkon, přichází lačná, nejedla ani nepila od půlnoci.

OA:

važněji nestonala, pro břišní bolest a rodinnou anamnézu roku 2022 provedena gastroskopie i koloskopie (v Izraeli) obě s normálním nálezem

RA:

děda - Ca slinivky, teta - Ca tlustého střeva, 1 bratr - zdravý, rodiče jsou zdraví

FA:

bez trvalé medikace

PA:

studující medicíny v AJ - general medicine 1. ročník

SA:

pochází z Brazílie domluví se pouze anglicky, před rokem se stěhovali do Izraele, židovského vyznání, bez košer stravy či jiných omezení stran zdrav.péče

KA:

nekouří a nepije

AA:

prach, pyl a moskyti bodnutí, léky vč. antibiotik a dezinfekce 0

Status somaticus:

Výška: 160,0, Hmotnost: 52,0, PR: 84,0, BMI: 20,0, TKS/D: 89/70, TT: 36,6 Afebrilní, bez tachykardie, lucidní, vigilní, orient., anikter., acyanot., přim. výživa. Hlava: pokl. nebolestivá, zornice izokorické, fotoreakce v normě, skléry bílé, spojivky růžové, hrdlo klidné, jazyk plazí středem. Krk: karotidy pulsují symetricky, vény bez kongesce, lymfonodi ani strumu nehmatám. Hrudník: sym., plíce čisté, sklípkové dýchání, bvf v celém rozsahu, srdce akce prav., ozvy ohran., bez šelestů. Břicho: v niveau, klidné, měkké, volně prohmatné, nebolestivé, bez patol. rezistence či bolestivosti, murphy negativní, tapotment bilat. neg., podbřišky klidné, blumberg 0, rowsing 0, plenies 0, t. č. bez zn. perit. dráždění, peristaltika volná, nemá překážkový charakter. DKK bez otoků, varikozit

Závěr:

Cholecystolithiáza - st.p. biliární kolice - k LSK CHCE - ARO ASA I

Domluví se pouze anglicky

Zpráva ze dne: 02.06.23 07:49 Zapsal: Lasák Jakub MUDr.

04/118
FAKULTNÍ NEMOCNICE OLOMOUC
Zapsáno: 02.06.2023 07:49
I. P. Pavlova 185/6, 779 00 Olomouc
Fakultní nemocnice Olomouc, I. P. Pavlova 185/6, 779 00 Olomouc



Operační protokol

1.CH-LU

Pacient	Herszenhaut Dalia	ZP: 333	R.Č.: 5100560773
Adresa:	U letiště 1/14, 770 00 Olomouc, tel. +608456806		chor.čís. 001759/23

12.06.23 12:19 Dvořáková Natálie IČL
Operace zahájena: 02.06.23 v 12:45 hod.
Operace ukončena: 02.06.23 v 13:29 hod. Doba trvání oper.: 00:44
Urgentnost operace: 0
Klasifikace:
Operatér: Ambrož Radek, MUDr.
Asistenti: Špička Petr MUDr., Dr. Dokoupil,
Anesteziolog: Fritschová Eva MUDr. Typ anestezie: celková
Instrumentářka: Litvinová Petra, Bc.
Operační diagnózy:
K802 - Kámen žlučníku bez cholecystitidy

Operační výkony:
10406 Laparoskopická cholecystektomie 1 x
51371 CHOLECYSTEKTOMIE 1 x
Popis operace:
Diagnóza: Cholecystopathia - lithiasa
Operace: Cholecystectomy laparoscopica, drain Redon ch.16

Plánovaný příjem anglicky mluvící studentky všeobecného lékařství. Prodělala biliární koliku 4/2023, na UZ cholecystolithiáza, je indikována k LSK CHCE. Předoperační vyšetření provedeno, schopna výkonu, ARO ASA I. V den přijetí zároveň výkon, přichází lačná, nejedla ani nepila od půlnoci.

V klidné CA po zvyklé přípravě operačního pole provádíme řez nad pupkem s následnou preparací podkoží k fascii, následně zavádíme Veressovu jehlu a zakládáme kapnoperitoneum. Následně zavádíme optický port a laparoskop. Provádíme inspekci dutiny břišní, žlučník uložen zvykle, játra normální struktury bez ložiskových změn, střeva také beze změn, malá pánev bez výpotku. Zvyklým způsobem zavedeny další 3 porty - jeden v epigastriu a 2 v pravém mesogastriu. Poté postupně uvolnění žlučníku do oblasti krčku, kde preparace, ventrálně pečlivě preparujeme d. cysticus, zaklipován 3 klipy (2 centrálně, 1 periferně) a přerušen. Dále za d.cysticus probíhající a.cystica, ta ošetřena taktéž 3 klipy. Poté postupně provádíme uvolnění žlučníku od lůžka jater. Žlučník po uvolnění od lůžka uložen za játra. Pod játra k lůžku žlučníku zaveden portem v pravém mesogastriu Redonův dren č. k16 a fixován zevně ke kůži. Žlučník extrahován ránou po portu. Dutina břišní bez známek krvácení, po odsouhlasení oper. materiálu porty ex a desuflace. Sutura fascie rány v pupku Etibondem, sutura podkoží ran a kůže Daifilonem. Krev. ztráta cca 5 ml. Pac. se budí na sále, k další péči zpět. na stand. odd. 9

Žlučník ad histol.

Doporučení: standardní pooperační monitoring, RD na podtlak, KO+JT zítra, děkuji Ambrož

Dne: 02.06.2023 13:36

Ambrož Radek MUDr.

FAKULTNÍ NEMOCNICE OLOMOUČ
Zdravotnická 248/7, 779 00 Olomouc, tel. +608 441 111
04/118
Všeobecné lékařství
F. Ambrož Radek MUDr. JUDr. Ondřej Radek, Dr. MPA, LL.M.



Pacient: Herszenhaut Dalia

Bytem: U letiště 1/14, 770 00 Olomouc, tel. +608456806

Hospitalizace na odd.: 1.CH-LU9

od 02.06.23

do 05.06.23 13:29

RČ: 5100560773

ZP: 333

Chor.č.: 001759/23

Vážená paní doktorko, /pane doktore/,
propouštíme do Vaší laskavé péče nemocnou, /-ného/ hospit. na I. chirurgické klinice FN Olomouc.

Diagnóza: Symptomatická cholecystolithiasa

Anamnéza:

OA: vážněji nestonala, pro břišní bolest a rodinnou anamnézu roku 2022 provedena gastroskopie i koloskopie (v Izraeli) obě s normálním nálezem

RA: děda - Ca slinivky, teta - Ca tlustého střeva, 1 bratr - zdravý, rodiče jsou zdraví

FA: bez trvalé medikace

PA: studující medicíny v AJ - general medicine 1. ročník

SA: pochází z Brazílie domluví se pouze anglicky, před rokem se stěhovali do Izraele, židovského vyznání, bez košer stravy či jiných omezení stran zdrav. péče

KA: nekouří a nepije

AA: prach, pyl a moskyti bodnutí, léky vč. antibiotik a dezinfekce 0

Nynější onemocnění:

Plánovaný příjem anglicky mluvící studentky všeobecného lékařství. Prodělala biliární koliku 4/2023, na UZ cholecystolithiasa, je indikována k LSK CHCE. Předoperační vyšetření provedeno, schopna výkonu, ARO ASA I. V den přijetí zároveň výkon, přichází lačná, nejedla ani nepila od půlnoci.

Status praesens při příjmu:

Výška: 160,0, Hmotnost: 52,0, PR: 84,0, BMI: 20,0, TKS/D: 89/70, TT: 36,6 Afebrilní, bez tachykardie, lucidní, vigilní, orient., anikter., acyanot., přim. výživa. Hlava: pokl. nebolestivá, zornice izokorické, fotoreakce v normě, skléry bílé, spojivky růžové, hrdlo klidné, jazyk plazí středem. Krk: karotidy pulsují symetricky, cévy bez kongesce, lymfonodi ani strumu nehmatám. Hrudník: sym., plíce čisté, sklípkové dýchání, bvf v celém rozsahu, srdce akce prav., ozvy ohran., bez šelestů. Břicho: v niveau, klidné, měkké, volně prohmatné, nebolestivé, bez patol. rezistence či bolestivosti, murphy negativní, tapotment bilat. neg., podbřišky klidné, blumberg 0, rowsing 0, plenies 0, t. č. bez zn. perit. dráždění, peristaltika volná, nemá překážkový charakter. DKK bez otoků, varikozit

Operace: 2.6.23 Ipsc CHCE

Histologie: t.č není k dispozici

Laboratorní a paraklinická vyšetření: Výsledky z 05/06/23:

Krevní obraz: B_WBC: 10,19 [4,00..10,00], B_RBC: 4,51 [3,80..5,20], B_Hgb: 129 [120..160], B_HCT: 0,38 [0,35..0,47], B_MCV: 84,5 [82,0..98,0], B_MCH: 28,6 [28,0..34,0], MCHC: 33,9 [32,0..36,0], B_PLT: 208 [150..400]

Průběh hospitalizace:

Pacientka přijata k plánovanému výkonu odstránění žlučníku dne 1.6.23. Nasledující den proveden op. výkon, ten bez komplikací pooperačně ad stand odd 9. Pacientka vertikalizována. Realimentace, bez pasážových potíží. RD extrahován. Kontrolní lab příznivá. břicho klidné měkké, prohmatné, nebolestivé, aperit, rány klidné, hojí ppi. Pacientka v celkovém i lokálním dobrém stavu propuštěna do domácí péče

Poslední medikace: Inhixa 0,2 ml sc 0-0-1, analgetika dlp

Doporučení:

*Klidový režim 4-6 týdnů od operace, šetřit se, nezvedat těžké břemena, nosit kylní pás jako prevence vzniku kýly v jizvě.

*Dietní opatření

*Kontrola praktickým lékařem do 3 dnů od propuštění.

*Kontrola a stehy cestou naší ambulance objednána na 12.06.23 - 09:15 Všeobecná chirurgie amb

*Kontrola při akutním zhoršení kdykoliv.

Odvoz vlastní

Propouštěcí zpráva

Pacient: Herszenhaut Dalia

RČ: 5100560773

Datum tisku: 12.6.2023 12:19:19

doc. MUDr. JUDr. Dušan Klos, Ph.D. LL.M.
přednosta I.chirurgické kliniky

MUDr,Mgr. Pavel Skalický, Ph.D.
vedoucí lékař odd. 9

Riško Juraj,MUDr.
ošetřující lékař

04/118
FAKULTNÍ NEMOCNICE OLOMOUČ®
Zdravotnická 248/7, 779 00 Olomouc, tel.: 585 441 111
I. chirurgická klinika
Přednosta: doc. MUDr. JUDr. Dušan Klos, Ph.D., MHA, LL.M.



FAKULTNÍ NEMOCNICE
OLOMOUC

I.P.Pavlova 6, 775 20 Olomouc

I. chirurgická klinika

kontrolní vyšetření

Pacient: **Herszenhaut Dalia**

Rodné číslo: **5100560773**

ZP **333**

Adresa: **U letiště 1/14, 770 00 Olomouc, tel. +608456806**

Datum vyšetření: **12.06.23**

12.06.23 12:45 Dvořáková Natálie IČL

Zpráva ze dne: 12.06.23 10:30 Zapsal: Daniel Ondřej MUDr.

Diagnózy:

K802 Kámen žlučníku bez cholecystitidy

Výkony:

51023 1x KONTROLNÍ VYŠETŘENÍ CHIRURGEM

09237 1x OŠETŘENÍ A PŘEVÁZ RÁNY VČETNĚ OŠETŘENÍ KOŽNÍCH A PODKOŽNÍCH A

kontrola - st.p. LCHCE 2.6.

Subj: bez obtíží

Obj: rány klidné, zhojené, stehy in situ

Terapie: toilette, stehy ex, Opsite

Doporučení: Rány držet v suchu a čistotě, lze volně sprchovat. Promazávat mastným krémem a jemně masírovat k lepšímu vstřebání jizvy. Kontrola při potížích.

Keep the wounds dry and clean, you can shower it, put some cream and soft pressure with fingers on scars to make them softer and nicer.

04/118
FAKULTNÍ NEMOCNICE OLOMOUC®
Základní 248/7, 779 00 Olomouc, tel.: 508 411 111
I. chirurgická klinika
MUDr. Daniel Ondřej



FAKULTNÍ NEMOCNICE OLOMOUČ
Zdravotníků 248/7, 779 00 Olomouc
IČ: 00096362, www.fnol.cz

I. chirurgická klinika
Ambulantní nález

Spokojenost pacientů



Pacient: Herszenhaut Dalia

Bytem: U letiště 1/14, 770 00 Olomouc, tel. +608456806

Datum vyšetření: 24.04.23

RČ: 5100560773

ZP: 333

-----24.04.23 12:01 Ulrich Matouš MUDr. IČL 66209

Přichází k objednání cholecystektomie, ošetřena na OUP pro biliární koliku
instrumentace na žluč. cestách ne, pankreatitida ne, ikterus ne. Gastroskopie negat minulý rok.

-UZ břicha: Vícečetná cholecystolitiáza, žlučník nezvětšen, s akcentovanou stěnou - v.s. chronické
zánětlivé změny, t.č. bez vyjádřených UZ známek akutní cholecystitidy.
Přehledné žlučovody jsou bez dilatace.

OA: sine

- operace: sine

FA: bez trvalé medikace

AA: 0

Obj.: Břicho v niveau, měkké, volně prohmatné, bez známek peritoneálního dráždění, peristaltika v
normě, nepřekážkového charakteru. Murphy negat, bez hmatné patologické rezistence

MUDr. Matouš Ulrich
66209

RES: Indikována k LSK CHCE

Doporučení: The admission for surgery will be on 4th June 23 - 08:00 with internal pre-surgery
examination paper from internist or general practitioner no older than 14 days at the admission day.
The surgery itself will be the next day - 5th June 23. Anesthesiology interview will be on 1st July
2023 at 10:00, after this interview immediate check up at the surgical ambulance. Diet - no heavy
foods, less fat to avoid colic pain. In case of severe pain check up at the emergency.





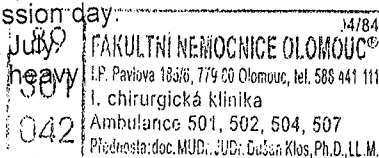

FAKULTNÍ NEMOCNICE OLMOUC
Zdravotníků 248/7, 779 00 Olomouc
IČ: 00098892, www.fnol.cz

Oddělení urgentního příjmu
- centrální kartotéka

Primární vyšetření

Spokojenost pacientů



Pacient: Herszenhaut Dalia

Bytem: U letiště 1/14, 770 00 Olomouc, tel. +608456806

Datum vyšetření: 22.04.23

RC: 5100560773

ZP: 333

02.05.23 06:50 Dvořáková Natálie IČL

Diagnózy:

R104 Jiná a neurčená břišní bolest

NO: poslední 4 dny výrazná bolest v oblasti epigastria, bolest be propgace, stolice je normální konzistence a bez patologické příměsy. Těhotetství neguje, 3 den menstruace.

Anamnéza:

OA: běžné nemoci, interně zdráva, **operace:** neguje, **vážnější úrazy:** neguje, **AA:** lékové a jiné alergie neguje, **FA:** bez trvalé medikace, **SPA:**

Objektivní nález: GSC 15, TK 112/86, Tf 105 prav., sPO2(%) 100, TT(st. Celsia) 36.5

pacientka při vědomí, orientována, bez poruch hybnosti, anikterická, hydratace dobrá, eupnoe, řeč bez fatické poruchy a dysartrie
kardiopumonálně kompnzovaná

Břicho měkké, prohmatné, palpačně bolestivé v epigastriu, patologické rezistence nehmatám, játra a slezinu nehmatám, peristaltika přítomna, TPT bilaterálně negativní,

Per rectum - nevyšetřena.

Laboratorní a jiná pomocná vyšetření:

Laboratorní vyšetření: biochemie, KO+diff, koagulace bude v NIS

UZ břicha: bude v NIS

RTG S+P a prostý snímek břicha: bude v NIS

Pobyt na expektačním lůžku URGENT: ANO

Průběh observace: observace, i.v. terapie

Terapie: Controloc 1 amp. i.v. bolus, 100 ml FR + 1 amp. Novalgin 2 ml i.v. /30 minut

Závěr: *Bolest břicha v epigastriu

Doporučení: předána denní službě

Odeslána: -----

Zavedený periferní žilní katetr: ANO

Sanita: -----

Poplatek: 90,- Kč zatím nehrazen

Vyšetření na oddělení urgentního příjmu bylo zaměřeno na akutní problém nemocného jako cílené vyšetření PL (01023). Nenahrazuje kompletní vyšetření PL či specialistou, které doporučujeme provést u spádového lékaře.

Výkony:

09215 1x INJEKCE I. M., S. C., I. D.

09119 1x ODBĚR KRVE ZE ŽÍLY U DOSPĚLÉHO NEBO DÍTĚTE NAD 10 LET

09223 1x INTRAVENÓZNÍ INFÚZE U DOSPĚLÉHO NEBO DÍTĚTE NAD 10 LET

01023 1x CÍLENÉ VYŠETŘENÍ PRAKTICKÝM LÉKAŘEM

Zpráva ze dne: 22.04.23 06:32 Zapsal: Uherek Vladimír MUDr.

Dodatek ze dne: 22.04.23 08:15 Zapsal: Schubert Bedřich MUDr.

Diagnózy:



Pacient: Herszenhaut Dalia

Bytem: U letiště 1/14, 779 00 Olomouc, tel. +608456806

Datum vyšetření: 22.04.23

RČ: 5100560773

ZP: 333

R104 Jiná a neurčená břišní bolest

Nález: RTG: RTG+Obr

Nález:

RTG S+P:

Obě plíce rozvinuté.

Plicní parenchym bez čerstvé infiltrace nebo ložisek.

Cévní kresba přiměřená.

Bránice hladká, zevní úhly volné.

Srdeční stín nerozšířen.

Prostý snímek břicha vestoje:

Podbrániční prostory bez přítomnosti volného plynu.

Klíčky tenkého střeva i tračník bez hladin, bez distenze.

Závěr: Bez rtg známek NPB.

Datum potvrzení: 22.4.2023 07:41:00

Potvrzující lékař: Löwová Ľubica, MUDr.

SONO: SONO+Obr

Nález:

Sonografie břicha.

Pacientka omezeně vyšetřitelná - plače, hyperventiluje.

Jaterní parenchym je v přehledném rozsahu přiměřené homogenity.

Žlučník normální velikosti, v anechogením obsahu víčetné konrekmenty s akustickými stíny stěna žlučníku šíře 2-3 mm, t.č. bez vrstvení.

Přehledné žlučovody jsou normální šíře.

Pankreas je v oblasti hlavy normální velikosti, homogenity, tělo a kauda nepřehledné.

Slezina nezvětšená, homogenity.

Obě ledviny jsou normálního tvaru, velikosti i uložení, hladkých kontur, parenchym přiměřené šíře, bez ložiskových změn. Duté systémy nejsou rozšířené.

Močový měchýř je vyprázdňovaný, malá pánve nepřehledná.

Velkých cév a jejich okolí není polehlivě přehledné.

V peritoneální dutině není volná tekutina.

V IC oblasti appendix nevidím.

Závěr:

Vícečetná cholecystolitíza, žlučník nezvětšen, s akcentovanou stěnou - v.s. chronické zánětlivé změny, t.č. bez vyjádřených UZ známek akutní cholecystitidy.

Přehledné žlučovody jsou bez dilatace.

Datum potvrzení: 22.4.2023 07:50:00

Potvrzující lékař: Löwová Ľubica, MUDr.

Biochemie-sérum: S_Na: 142, S_K: 3,91, S_Cl: 107, S_Ur: 5,0, S_KREA: 80, q_qGFkrea: >1,50, S_Bi: 7, S_ALT: 0,29, S_AST: 0,19, S_ALP: 1,44, S_GGT: 0,25, S_AMS: 2,32, S_LIP: 1,25, S_CRP: <4,0

Diabetologie: S_GLU: 6,1

Krevní obraz: B_WBC: 12,14, B_RBC: 5,35, B_Hgb: 156, B_HCT: 0,45, B_MCV: 84,9, B_MCH: 29,2, MCHC: 34,4, B_RDW: 12,5, B_PLT: 276, B_MPV: 11,2

Diferenciál z analyz: B_Ly%: 29,6, B_Mo%: 5,6, B_Ne%: 63,8, B_Eo%: 0,0, B_Ba%: 1,0, B_Ly#: 3,59, B_Mo#: 0,68, B_Ne#: 7,75, B_Eo#: 0,00, B_Ba#: 0,12

Koagulační screening: P_Q%: 98, P_INR: 0,95, P_Qcas: 10,7, P_Qnrm: 10,5, P_aPTT: 31,6, P_aPTR: 1,13

vzhledem k charakteru ptoží a přetrvávajícím i po dosavadní infuzní terapii ,
po předchozí domluvě předána na chirurgickou ambulanci

Děkuji za spolupráci a převzetí pac.,

poplatek nevybrán



Pacient: Herszenhaut Dalia

Bytem: U letiště 1/14, 770 00 Olomouc, tel. +608456806

Datum vyšetření: 22.04.23

RČ: 5100560773

ZP: 333

02.05.23 06:50 Dvořáková Natálie IČL

Diagnózy:

R11 Nauzea a zvracení

Odesílá: -

Anamnéza: Pacientka vyšetřována na int ambulanci pro bolesti v epigastriu, trávající od včerejšího večera, nezvracela ale měla nauseu, dle UZ mnohočetná cholecystolitiáza, laboratorně jen lehce elevace Leu, CRP v normě, ataka poprvé
dietní chyba- quesadilla
podán Novalgín 2 i 5ml, bez efektu
observována na EL, podán Procain a Degan, po něm výrazná úleva, cítí se dobře
AA: neguje
OA: s ničím se neléčí

Obj. nález: při vědomí, lucidní, spolupracující, KP komp, anikter., afebrilní
břicho - v niveau, měkké, volně prohmatné, palpačně citlivé v epigastriu, bez hmatné rezistence, bez zn. perit. dráždění, bl-, rov-, pl-, murphy -, játra v oblouku, slezinu nehmatám, poklep nebolestivý, peristaltika +, břišní stěna bez zřetelných vyklenutí, podbřišky klidné bilat, třísla pevné, bez vyklenování, tapot bilat negat, per rectum nevys.

RTG S+P:

Obě plíce rozvinuté.

Plicní parenchym bez čerstvé infiltrace nebo ložisek.

Gévní-kresba přiměřená.

Bránice hladká, zevní úhly volné.

Srdeční stín nerozšířen.

Prostý snímek břicha vestoje:

Podbrániční prostory bez přítomnosti volného plynu.

Kličky tenkého střeva i tračník bez hladin, bez distenze.

Závěr: Bez rtg známek NPB.

Datum potvrzení: 22.4.2023 07:41:00

Potvrzující lékař: Löwová L'ubica, MUDr.

Sonografie břicha.

Pacientka omezeně vyšetřitelná - plače, hyperventiluje.

Jaterní parenchym je v přehledném rozsahu přiměřené homogenní echogenity.

Žlučník normální velikosti, v anechogením obsahu vícetné konrekmenty s akustickými stíny stěna

žlučníku šíře 2-3 mm, t.č. bez vrstvení.

Přehledné žlučovody jsou normální šíře.

Pankreas je v oblasti halvy normální velikosti, homogenní echogenity, tělo a kauda nepřehledné.

Slezina nezvětšená, homogenní echogenity.

Obě ledviny jsou normálního tvaru, velikosti i uložení, hladkých kontur, parenchym přiměřené šíře, bez ložiskových změn. Duté systémy nejsou rozšířené.

Močový měchýř je vyprázdněný, malá pánve nepřehledná.

Velkých cév a jejich okolí není polehlivě přehledné.

V peritoneální dutině není volná tekutina.

V IC oblasti appendix nevidím.

Závěr: Vícečetná cholecystolitiáza, žlučník nezvětšen, s akcentovanou stěnou - v.s. chronické zánětlivé změny, t.č. bez vyjádřených UZ známek akutní cholecystitidy.

Přehledné žlučovody jsou bez dilatace.

Datum potvrzení: 22.4.2023 07:50:00

Potvrzující lékař: Löwová L'ubica, MUDr.

Biochemie-sérum: S_Na: 142, S_K: 3,91, S_Cl: 107, S_Ur: 5,0, S_KREA: 80, q_qGFkrea: >1,50,
S_Bi: 7, S_ALT: 0,29, S_AST: 0,19, S_ALP: 1,44, S_GGT: 0,25, S_AMS: 2,32, S_LIP: 1,25, S_CRP:
<4,0, Diabetologie: S_GLU: 6,1, Krevní obraz: B_WBC: 12,14, B_RBC: 5,35, B_Hgb: 156, B_HCT:



FAKULTNÍ NEMOCNICE OLMOUC
Zdravotníků 248/7, 779 00 Olomouc
IČ: 00098892, www.fnol.cz

Oddělení urgentního příjmu
- centrální kartotéka

Primární vyšetření

Spokojenost pacientů



Pacient: Herszenhaut Dalia

Bytem: U letiště 1/14, 770 00 Olomouc, tel. +608456806

Datum vyšetření: 22.04.23

RČ: 5100560773

ZP: 333

0,45, B_MCV: 84,9, B_MCH: 29,2, MCHC: 34,4, B_RDW: 12,5, B_PLT: 276, B_MPV: 11,2,
Diferenciál z analyz: B_Ly%: 29,6, B_Mo%: 5,6, B_Ne%: 63,8, B_Eo%: 0,0, B_Ba%: 1,0, B_Ly#:
3,59, B_Mo#: 0,68, B_Ne#: 7,75, B_Eo#: 0,00, B_Ba#: 0,12, Koagulační screening: P_Q%: 98,
P_INR: 0,95, P_Qcas: 10,7, P_Qnrm: 10,5, P_aPTT: 31,6, P_aPTR: 1,13

Dg. závěr: Colica biliaris, cholecystolithiasis multiplex, t.č. bez zn NPB k akutní chir intervenci
po analgetické terapii zcela úleva od bolesti

Terapie: Procain 200ml i.v./90min, Degan 1amp i.v. pomalý bolus

Pobyt na expektačním lůžku URGENT: ANO

Průběh observace na expektačním lůžku URGENT:
analgetizace s efektem, observace, bez komplikací

Doporučení: dietary restrictions for a few days, prescription- Algifen 30gtt max 3times a day if needed,
reconsideration of scheduled cholecystectomy, if any of the acute symptoms occur (abdominal pain, vomiting,
fever...) look up an emergency department, patient is fully informed

PN:

Odvoz domů sanitním vozem?: ne

Zaveden PŽK: ano ex při dimisi

Poplatek 90,- ANO

Výkony:

51022 1x CÍLENÉ VYŠETŘENÍ CHIRURGEM

09545 1x Pohotovostní poplatek POHOTOVOST - nefakturovat pouze evidenc

Zpráva ze dne: 22.04.23 11:36 Zapsal: Kriváčková Dominika MUDr.



Asistenční služba Pojišťovny VZP, a.s.

Komu:
Fakultní nemocnice Olomouc

Číslo případu:
CZ2046699 (Herszenhaut)

V Praze dne:
17.05.2023

Kontakt:
+420 296 84 13 33
pvzp-asistence@eurocross.cz

PLATEBNÍ GARANCE ZA POSKYTNUTOU ZDRAVOTNÍ PÉČI – ZDRAVOTNÍ POJIŠTĚNÍ CIZINCŮ

Název produktu:	Komplexní zdravotní pojištění cizinců PLUS STANDARD
Číslo pojistné smlouvy:	5100560773
Příjmení klienta:	Herszenhaut
Jméno klienta:	Dalia
Platnost pojištění:	Od: 13.09.2022 Do: 12.09.2023
Datum narození:	22.01.2003
Datum ošetření:	22.04.2023, 26.04.2023, 02.05.2023
Detail garance:	pro DG K802, vč předOP výš a planovane OP žádost o přijímací lékařskou zprávu, epikrízu, operační protokol, propouštěcílékařskou zprávu.

Vážení,

dovolte nám, abychom Vás informovali, že Asistenční služba Pojišťovny VZP, a.s. poskytuje asistenční služby a řeší škodní události klientů Pojišťovny VZP, a. s.

Tímto Vám potvrzujeme, že Pojišťovna VZP, a.s. uhradí odůvodněné náklady na poskytnutou zdravotní péči, pokud se během dalšího šetření této události nezjistí okolnosti, které by byly v rozporu s Pojistnými podmínkami.

Dále uvádíme, že pojistná událost je likvidní maximálně do výše sjednaného limitu pojistného plnění za zdravotní služby vč. repatriace a převozu tělesných ostatků, který činí 2.000.000 Kč, a to do konce platnosti pojistné smlouvy č. 5100560773. Tento limit je celkový a vztahuje se na zdravotní služby poskytnuté v rámci této pojistné události jako součet všech nároků od různých poskytovatelů zdravotních služeb.

Komplexní zdravotní pojištění cizinců zahrnuje:

- zdravotní služby v rozsahu obdobném seznamu zdravotních výkonů hrazených pojištěncům veřejného zdravotního pojištění České republiky, avšak se sjednanými výlukami z pojištění a se sjednanými limity pojistného plnění

Pojištění se nevztahuje na výluky uvedené na 2. straně tohoto dokumentu.

Při této příležitosti, bychom Vás rádi požádali o zaslání lékařské zprávy minimálně se základní diagnózou a probíhající léčbou týkající se ošetření našeho klienta. Pokud jste již lékařskou zprávu již zaslali, prosíme, ignorujte tento požadavek.

Vyúčtování poskytnuté péče vyhotovené dle aktuální metodiky VZP ČR zasílejte Pojišťovně VZP, a.s. prostřednictvím elektronických zabezpečených kanálů. Pokud není možné zaslat dokumenty elektronicky, pošlete nám je prosím na adresu: Pojišťovna VZP, a.s., Lazarská 1718/3, 110 00 Praha 1. Kód pojišťovny je 333.

Děkujeme za spolupráci.

S pozdravem,

Kirill Solodkiy

Asistenční služba Pojišťovny VZP, a.s.
Lazarská 1718/3, 110 00 Praha 1
IČO: 27116913 / DIČ: CZ27116913